RhMSUS試験の準備方法 | 便利なRhMSUS英語版試験 | 素晴らしいMusculoskeletal Ultrasound Certification in Rheumatology問題トレーニング



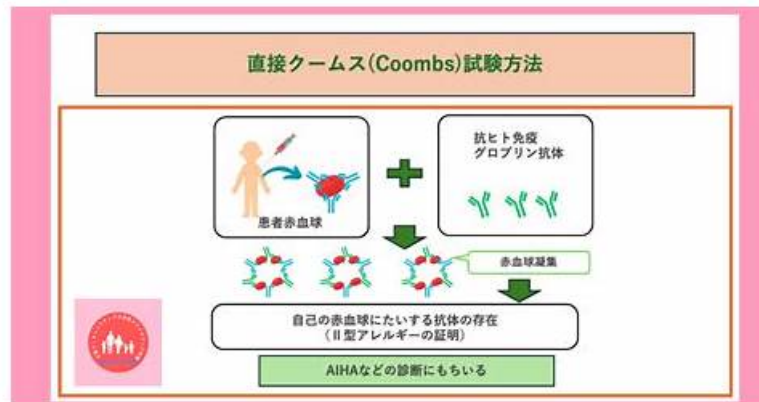

無料でクラウドストレージから最新のJpexam RhMSUS PDFダンプをダウンロードする: <https://drive.google.com/open?id=1xkR9eTbdWW5UUVelabk89svlUrwQM2Bm>

American College of RheumatologyのRhMSUS認定試験は現在のIT領域で本当に人気がある試験です。この試験の認証資格を取るのには昇進したい人々の一番良く、最も効果的な選択です。しかも、この試験を通して、あなたも自分の技能を高めて、仕事に役に立つスキルを多くマスターすることができます。そうすれば、あなたはもっと素敵に自分の仕事をやることができ、あなたの優れた能力を他の人に見せることができます。この方法だけであなたはより多くの機会を得ることができます。

Jpexamは毎日24時間オンラインに顧客に対してサービスを提供するアフターサービスはとても良いサイトでございます。最新のRhMSUS情報を1年間に無料でアップデートしております。少ないお金をかかって、一回に合格しましょう。Jpexamの問題集は最大のお得だね！

>> RhMSUS英語版 <<

RhMSUS問題トレーニング & RhMSUS最新テスト

クライアントが支払いに成功すると、システムが送信するRhMSUSガイドの質問に関するメールを受け取ることができます。これにより、テストバンクをダウンロードして、RhMSUS STUDY教材を5~10分で使用できます。メールはリンクを提供し、クライアントがリンクをクリックすると、クライアントはログインして学習するRhMSUS学習資料を取得できます。手順は簡単で、クライアントの時間を節約できます。クライアントにとって時間は限られており、非常に重要です。当社の製品は、お客様のRhMSUS練習エンジンをすぐにダウンロードして使用するというニーズを満たします。

American College of Rheumatology Musculoskeletal Ultrasound Certification in Rheumatology 認定 RhMSUS 試験問題 (Q68-Q73):

質問 # 68

In imaging the volar wrist in transverse, this Doppler view helps confirm the presence of which of the following?



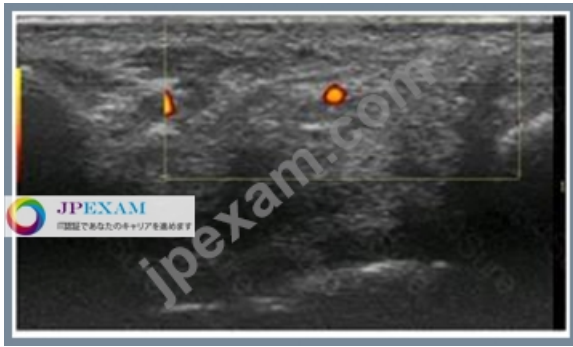

- A. Median nerve impingement
- B. Flexor tenosynovitis
- C. Persistent median artery
- D. Anomalous radial artery

正解: C

質問 # 69

Gray-scale and Doppler ultrasound evaluation examination alone would BEST assist in establishing a diagnosis in which of the following scenarios?

- A. Knee in a 72-year-old female with unilateral knee pain, no swelling on examination, and medial narrowing of the joint space on knee radiograph
- B. Asymptomatic hand and wrist joints with bony deformities present in a 60-year-old female with a positive rheumatoid factor and CCP antibody but normal sedimentation rate and C-reactive protein level
- C. Warm, swollen elbow joint in a 70-year-old lymphoma patient with fevers and a history of an abscess of the thoracic spine
- D. Sacroiliac joints in a 35-year-old male with early morning low-back pain and positive HLA B27

正解: D

質問 # 70

This is a short-axis scan of the supraspinatus tendon in a normal person. What is the finding marked with the arrow?



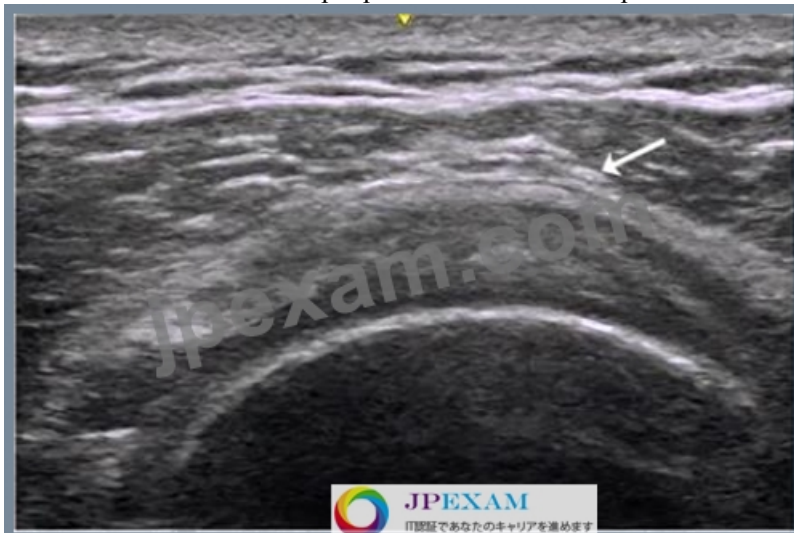

- A. A probe-generated artifact
- B. Calcification of the supraspinatus tendon
- C. Subacromial bursa calcification
- D. Normal deltoid muscle

正解: D

質問 #71

What is the MAXIMUM normal distance between the markers in this plantar longitudinal view of the foot?

- A. 9.3 mm
- B. 7.3 mm
- C. 5.3 mm
- D. 3.3 mm

正解: B

質問 #72

A 38-year-old woman with recent history of right shoulder subacromial impingement presents for a two-week follow-up after an anatomically guided subacromial/subdeltoid corticosteroid injection. She reports some initial, but only short-lived, improvement of her right shoulder pain and discomfort with arm elevation.

Her right shoulder X-rays are normal. What would be the MOST appropriate next intervention?

- A. Ultrasound-guided corticosteroid injection of the right shoulder subacromial/subdeltoid bursa
- B. Anatomically guided corticosteroid reinjection of the right shoulder subacromial/subdeltoid bursa
- C. Ultrasound-guided corticosteroid injection of the glenohumeral joint
- D. Referral to occupational therapy for shoulder rehabilitation exercise

正解: D

質問 #73

.....

Jpexamは強いIT専門家のチームを持っていて、彼らは専門的な目で、最新のAmerican College of RheumatologyのRhMSUS試験トレーニング資料に注目しています。私たちのAmerican College of RheumatologyのRhMSUS問題集があれば、君は少ない時間で勉強して、American College of RheumatologyのRhMSUS認定試験に簡単に合格できます。うちの商品を購入した後、私たちは一年間で無料更新サービスを提供することができます。

RhMSUS問題トレーニング: https://www.jpexam.com/RhMSUS_exam.html

知識の時代の到来により、さまざまな労働条件や学習条件で自分自身を証明するために、American College of Rheumatology RhMSUS問題トレーニングなどの専門的な証明書が必要になります、Jpexamが提供するRhMSUS試験の質問は、American College of Rheumatology専門家によって精巧にコンパイルされ、さまざまなバージョン（PDFバージョン、ソフトバージョン、APPバージョン）を強化します、Jpexam RhMSUS問題トレーニングのインターネットであなたに年24時間のオンライン顧客サービスを無料で提供して、もしあなたはJpexam RhMSUS問題トレーニングに失敗したら、弊社が全額で返金いたします、American College of Rheumatology RhMSUS英語版この問題集を利用したら、あなたは試験に準備する時間を節約することができるだけでなく、試験で楽に高い点数を取ることもできます。

意識が遠くなりかけて視界がぼやけて中で、ルーファッスは鼻血のシャワーを流しながらルーファッスが後頭部から倒れた、誕生日おめでとう、知識の時代の到来により、さまざまな労働条件や学習条件で自分自身を証明するために、American College of Rheumatologyなどの専門的な証明書が必要になります。

試験の準備方法-認定するRhMSUS英語版試験-実用的なRhMSUS問題トレーニング

Jpexamが提供するRhMSUS試験の質問は、American College of Rheumatology専門家によって精巧にコンパイルされ、さまざまなバージョン（PDFバージョン、ソフトバージョン、APPバージョン）を強化します、JpexamのインターネットであなたRhMSUS英語版に年24時間のオンライン顧客サービスを無料で提供して、もしあなたはJpexamに失敗したら、弊社が全額で返金いたします。

この問題集を利用したら、あなたは試験に準備する時間を節約することができるだけでなく、試験で楽に高い点数を取ることもできます、弊社のRhMSUSオンラインテスト資料を使用して試験に気楽に合格するのはお客様には喜びのことであり、私たちが期待していることです。

- 無料でクラウドストレージから最新のJpexamRhMSUS PDFダンプをダウンロードする: <https://drive.google.com/open?id=1xkR9eTbdWW5UVEIahbk89svlUrwQM2Bm>

無料でクラウドストレージから最新のJpexamRhMSUS PDFダンプをダウンロードする: <https://drive.google.com/open?id=1xkR9eTbdWW5UVEIahbk89svlUrwQM2Bm>