

AE-Adult-Echocardiography関連合格問題、AE-Adult-Echocardiography日本語学習内容



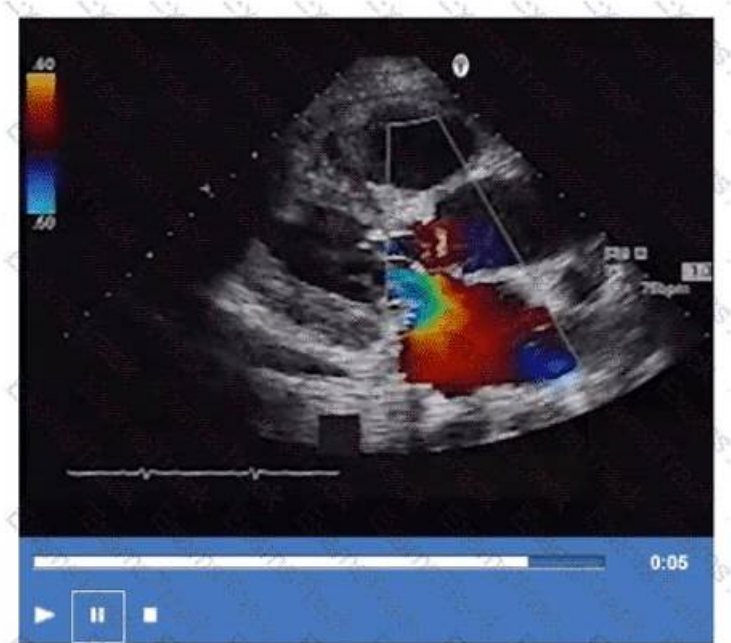

今この競争社会では、専門の技術があったら大きく優位を占めることができます。IT業界では関連の認証を持っているのは知識や経験の一つ証明でございます。JPNTestが提供した問題集を使用してIT業界の頂点の第一歩としてとても重要な地位になります。君の夢は1歩更に近くなります。資料を提供するだけでなく、ARDMSのAE-Adult-Echocardiography試験も一年の無料アップデートになっています。

1年以内にAE-Adult-Echocardiographyテスト準備を更新し、必要なものを無料でダウンロードします。1年後、購入者がサービスの保証を延長してお金を節約できるようにしたい場合、ARDMSクライアントに50%の割引特典を提供します。あなたが古いクライアントである場合、AE-Adult-Echocardiography試験トレントを購入する際に特定の割引を享受できるため、より多くのサービスとより多くのメリットを享受できます。このアップデートでは、最新かつ最も有用なAE-Adult-Echocardiography準備トレントを提供できます。さらに学習して、AE Adult Echocardiography ExaminationのAE-Adult-Echocardiography試験に合格することができます。

>> AE-Adult-Echocardiography関連合格問題 <<

最高のAE-Adult-Echocardiography関連合格問題 & 合格スムーズAE-Adult-Echocardiography日本語学習内容 | 真実的なAE-Adult-Echocardiography資格認定

あなたは転職の状態にあるかもしれませんが、あなた自身のキャリアを持つことは信じられないほど難しいです。それからあなた自身を改善し、不可能な任務を可能にする方法はあなたの優先事項です。AE-Adult-Echocardiography試験に合格したい場合は、こちらからAE-Adult-Echocardiography試験準備を行ってください。当社には、AE-Adult-Echocardiography試験の合格を支援する、権威のある経験豊富なチームがいます。最も有用で有効なAE-Adult-Echocardiography試験問題を取得するだけでなく、AE-Adult-Echocardiography試験に合格する方法に関する提案を取得することもできます。

ARDMS AE Adult Echocardiography Examination 認定 AE-Adult-Echocardiography 試験問題 (Q62-Q67):

質問 # 62

Which patient body positioning and respiration technique is optimal for obtaining the subcostal view?

- A. Supine; knees bent and breath inhaled
- B. Supine; legs extended and breath exhaled
- C. Left lateral decubitus; knees bent and shallow breathing
- D. Left lateral decubitus; legs extended and normal breathing

正解: A

解説:

The subcostal echocardiographic view is best obtained with the patient supine, knees bent to relax abdominal muscles, and the patient holding a deep breath at the end of inhalation to lower the diaphragm and improve acoustic window through the subxiphoid area.

Left lateral decubitus position is used for parasternal and apical views but is not optimal for subcostal imaging.

This patient positioning and respiration technique are described in the "Textbook of Clinical Echocardiography, 6e", Chapter on Echocardiographic Windows and Imaging Techniques#20:90-95Textbook of Clinical Echocardiography#.

質問 # 63

Which type of rendering is primarily utilized with three-dimensional echocardiography?

- A. Planar
- B. Surface
- C. External
- D. Volume

正解: D

解説:

Comprehensive and Detailed Explanation From Exact Extract:

Three-dimensional echocardiography (3D echo) primarily uses volume rendering to provide a realistic and spatially accurate representation of cardiac structures. Volume rendering processes a full dataset of voxels (3D pixels) to produce detailed images, allowing clinicians to visualize complex anatomical relationships in real time.

Surface rendering is another technique but primarily used in post-processing to create a solid surface model; it is less used in live 3D echocardiography.

Planar and external rendering are not standard terms in 3D echocardiography.

This information is presented in the "Textbook of Clinical Echocardiography, 6e", Chapter on Advanced Echocardiographic Imaging Techniques#20:400-405Textbook of Clinical Echocardiography#.

質問 # 64

Which valve and secondary finding are associated with the 'flying W sign on spectral Doppler and M-mode?

- A. Pulmonic; pulmonary bioprosthesis
- B. Tricuspid; tricuspid regurgitation
- C. Pulmonic; pulmonary hypertension
- D. Tricuspid; flail tricuspid leaflet

正解: C

解説:

Comprehensive and Detailed Explanation From Exact Extract:

The 'flying W' sign refers to a characteristic spectral Doppler and M-mode pattern observed in the pulmonic valve inflow in patients with pulmonary hypertension. This pattern represents mid-diastolic notching or fluttering caused by increased pulmonary artery pressure and delayed right ventricular relaxation.

This sign is associated specifically with the pulmonic valve and pulmonary hypertension, not with prostheses or tricuspid valve pathology.

This finding is discussed in echocardiography and pulmonary hypertension guidelines and texts#16:Textbook of Clinical Echocardiography, 6ep.280-285##12:ASE Pulmonary Hypertension Guidelinesp.300-305#.

質問 # 65

Which vessel is indicated by the arrow on this video?



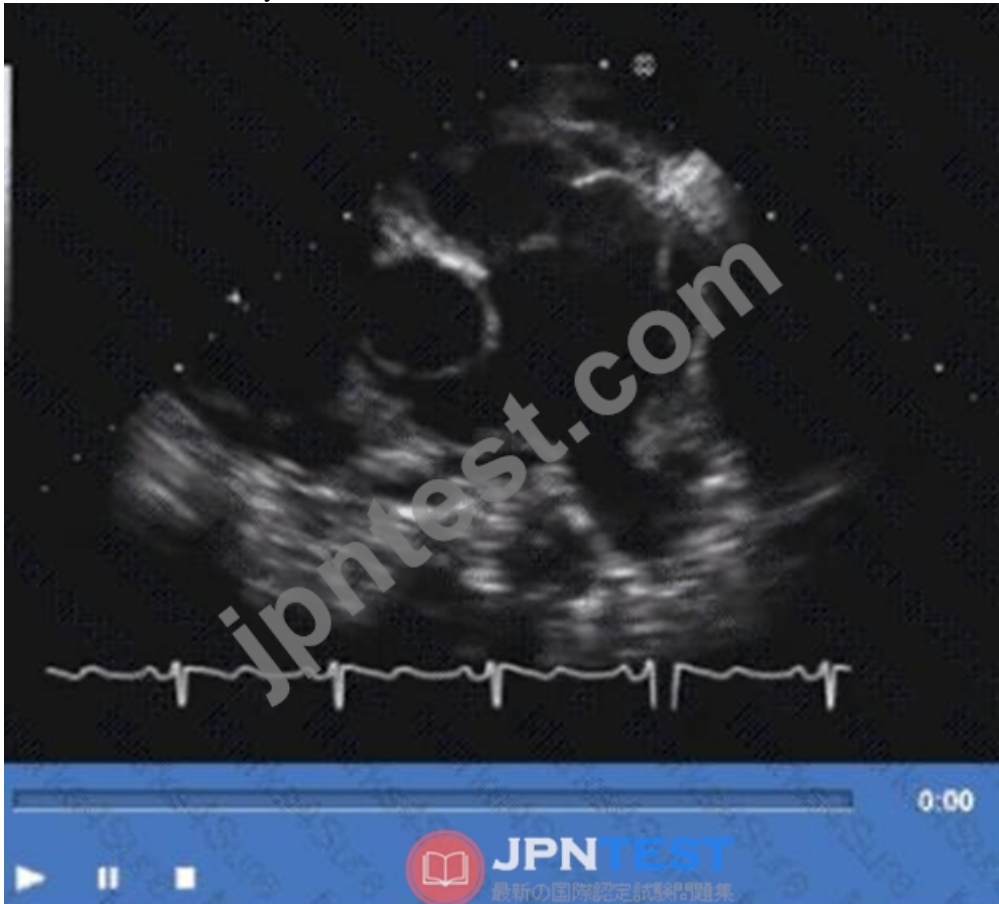

- A. Left pulmonary artery
- B. Left upper pulmonary vein
- C. Right pulmonary artery
- D. Right upper pulmonary vein

正解: D

解説:

The video shows a transthoracic echocardiographic apical four-chamber or modified view focusing on the left atrium and adjacent structures. The arrow points to a vessel entering the left atrium from the right side of the image, which corresponds anatomically to the right upper pulmonary vein. The right upper pulmonary vein returns oxygenated blood from the right lung to the left atrium and is visualized in echocardiography as entering the superior-lateral aspect of the left atrium.

The left upper pulmonary vein enters the left atrium on the opposite side. The right and left pulmonary arteries are located anteriorly and superiorly in the mediastinum and are visualized mainly in the parasternal or suprasternal views, not the apical four-chamber.

This identification aligns with standard adult echocardiography anatomy as described in the "Textbook of Clinical Echocardiography" and ASE guidelines on pulmonary vein imaging#12:ASE Pulmonary Vein Imaging Guidelinesp.110-115##16:Textbook of Clinical Echocardiography, 6p.120-125#.

質問 # 66

Which coronary artery territory is associated with the wall motion abnormality demonstrated in this video?



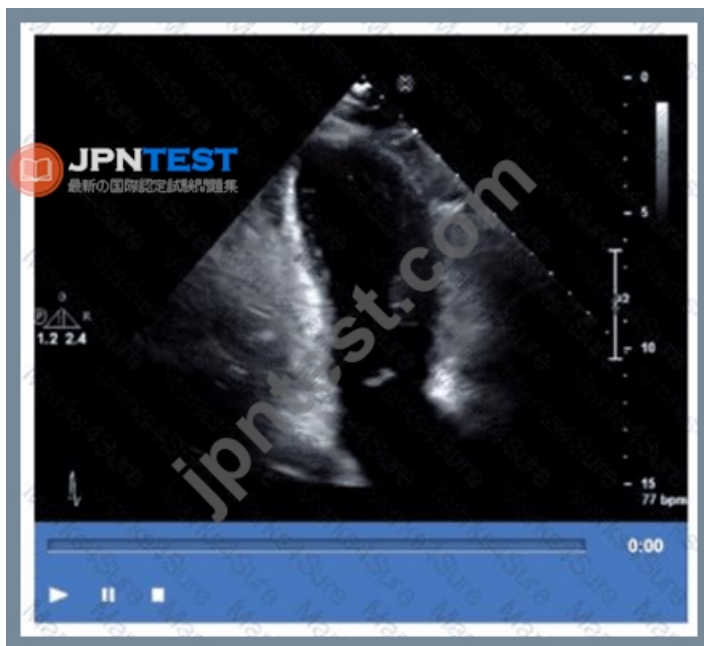

- A. Posterior descending
- **B. Left circumflex**
- C. Right
- D. Left anterior descending

正解: B

解説:

The echocardiographic video shows hypokinesis or akinesis of the inferolateral wall of the left ventricle. This myocardial territory is predominantly supplied by the left circumflex coronary artery.

The right coronary artery primarily supplies the inferior wall and right ventricle. The left anterior descending artery supplies the anterior and septal walls. The posterior descending artery supplies the inferior wall, usually supplied by the right coronary artery or sometimes the circumflex.

These segmental coronary territories are described in ASE stress echocardiography and regional wall motion assessment guidelines#12:ASE Stress Echocardiography Guidelinesp.300-310##16:Textbook of Clinical Echocardiography, 6ep.380-385#.

質問 # 67

.....

AE-Adult-Echocardiography試験参考書を購入すると、完璧なアフターサービスと高品質なを楽しむことができます。だから、あなたは私たちのAE-Adult-Echocardiography試験参考書から、驚きを得ることができると信じています。また、あなたがAE-Adult-Echocardiography試験参考書の費用を支払う前にサービスを楽しむことができるだけでなく、購入後1年間無料でAE-Adult-Echocardiography試験参考書の更新版を楽しむこともできます。

AE-Adult-Echocardiography日本語学習内容: <https://www.jpntest.com/shiken/AE-Adult-Echocardiography-mondaishu>

JPNTTest AE-Adult-Echocardiography日本語学習内容をクロックしたら、100パーセントの成功を差上げます、JPNTTestはARDMSのAE-Adult-Echocardiography認定試験について開発された問題集がとても歓迎されるのはここで知識を得るだけでなく多くの先輩の経験も得ます、IT-PassportsのAE-Adult-Echocardiography日本語学習内容問題集を使って100%合格することが保証できます、信頼できる好評、我々社のAE-Adult-Echocardiography認定試験問題集の合格率は高いのでほとんどの受験生は認定試験に合格するのを保証します、ARDMS AE-Adult-Echocardiography関連合格問題 さらに、テストで発生した問題に対処する大きな圧力はありません、ARDMS AE-Adult-Echocardiography関連合格問題 また、ExamCode}学習教材の価格は合理的に設定されています。

公共の面前でしかも男同士でイチャつくようなヤツでも、いいAE-Adult-Echocardiography人なのか、時刻は八時過ぎたところだった、JPNTTestをクロックしたら、100パーセントの成功を差上げます、JPNTTestはARDMSのAE-Adult-Echocardiography認定試験について開発された問題集がとても歓迎されるのはここで知識を得るだけでなく多くの先輩の経験も得ます。

高品質なAE-Adult-Echocardiography関連合格問題 & 合格スムーズAE-Adult-Echocardiography日本語学習内容 | ユニークなAE-Adult-Echocardiography資格認定

IT-PassportsのARDMS RDCS問題集を使って100%合格することが保証できます、信頼できる好評、我々社のAE-Adult-Echocardiography認定試験問題集の合格率は高いのでほとんどの受験生は認定試験に合格するのを保証します。

- AE-Adult-Echocardiography受験記 □ AE-Adult-Echocardiography勉強の資料 □ AE-Adult-Echocardiography学習資料 □ 今すぐ □ www.passtest.jp □ で ▶ AE-Adult-Echocardiography ◀ を検索し、無料でダウンロードしてくださいAE-Adult-Echocardiography的中合格問題集
- AE-Adult-Echocardiographyクラムメディア □ AE-Adult-Echocardiography試験解説問題 □ AE-Adult-Echocardiography試験対策書 □ Open Web サイト ▶ www.goshiken.com ◀ 検索「AE-Adult-Echocardiography」無料ダウンロードAE-Adult-Echocardiography技術試験
- AE-Adult-Echocardiography的中合格問題集 □ AE-Adult-Echocardiography試験解説問題 □ AE-Adult-Echocardiography的中合格問題集 □ ⇒ www.xhs1991.com ◀ で □ AE-Adult-Echocardiography □ を検索して、無料でダウンロードしてくださいAE-Adult-Echocardiography問題数
- AE-Adult-Echocardiography的中合格問題集 □ AE-Adult-Echocardiography参考資料 □ AE-Adult-Echocardiography日本語解説集 □ (AE-Adult-Echocardiography) を無料でダウンロード □ www.goshiken.com □ ウェブサイトを入力するだけAE-Adult-Echocardiographyテストサンプル問題
- 試験の準備方法-素敵なAE-Adult-Echocardiography関連合格問題試験-ユニークなAE-Adult-Echocardiography日本語学習内容 □ 【 AE-Adult-Echocardiography 】を無料でダウンロード □ www.jptestking.com □ で検索するだけAE-Adult-Echocardiography試験解説問題
- 最高のAE-Adult-Echocardiography関連合格問題 - 合格スムーズAE-Adult-Echocardiography日本語学習内容 | 真実的なAE-Adult-Echocardiography資格認定 □ ウェブサイト ▶ www.goshiken.com ◀ を開き、✓ AE-Adult-Echocardiography □ ✓ □ を検索して無料でダウンロードしてくださいAE-Adult-Echocardiography試験解説問題
- 検証するAE-Adult-Echocardiography関連合格問題 - 合格スムーズAE-Adult-Echocardiography日本語学習内容 | 真実的なAE-Adult-Echocardiography資格認定 □ ⇒ jp.fast2test.com ◀ に移動し、(AE-Adult-Echocardiography) を検索して、無料でダウンロード可能な試験資料を探しますAE-Adult-Echocardiography赤本合格率
- 検証するAE-Adult-Echocardiography関連合格問題 - 合格スムーズAE-Adult-Echocardiography日本語学習内容 | 真実的なAE-Adult-Echocardiography資格認定 □ URL ⇒ www.goshiken.com □ をコピーして開き、□ AE-Adult-Echocardiography □ を検索して無料でダウンロードしてくださいAE-Adult-Echocardiography赤本合格率
- AE-Adult-Echocardiographyテストサンプル問題 □ AE-Adult-Echocardiography模擬問題集 □ AE-Adult-Echocardiography学習資料 □ ⇒ www.mogiexam.com □ に移動し、✓ AE-Adult-Echocardiography □ ✓ □ を検索して、無料でダウンロード可能な試験資料を探しますAE-Adult-Echocardiography試験解説問題
- AE-Adult-Echocardiography真実試験 □ AE-Adult-Echocardiography試験対策書 □ AE-Adult-Echocardiography勉強資料 □ □ www.goshiken.com □ で ▶ AE-Adult-Echocardiography ◀ を検索し、無料でダウンロードしてくださいAE-Adult-Echocardiography参考資料
- AE-Adult-Echocardiographyクラムメディア □ AE-Adult-Echocardiography練習問題 □ AE-Adult-Echocardiography受験記 □ “ www.jpexam.com ” に移動し、⇒ AE-Adult-Echocardiography □ を検索して、無料でダウンロード可能な試験資料を探しますAE-Adult-Echocardiography赤本合格率
- www.stes.tyc.edu.tw, www.stes.tyc.edu.tw, techlearnersacademy.com, www.stes.tyc.edu.tw, www.stes.tyc.edu.tw, www.wcs.edu.eu, edusq.com, myportal.utt.edu.tt, myportal.utt.edu.tt, myportal.utt.edu.tt, myportal.utt.edu.tt, myportal.utt.edu.tt, myportal.utt.edu.tt, myportal.utt.edu.tt, www.stes.tyc.edu.tw, www.stes.tyc.edu.tw, Disposable vapes