AB-Abdomen Pass Dumps & PassGuide AB-Abdomen Prüfung & AB-Abdomen Guide



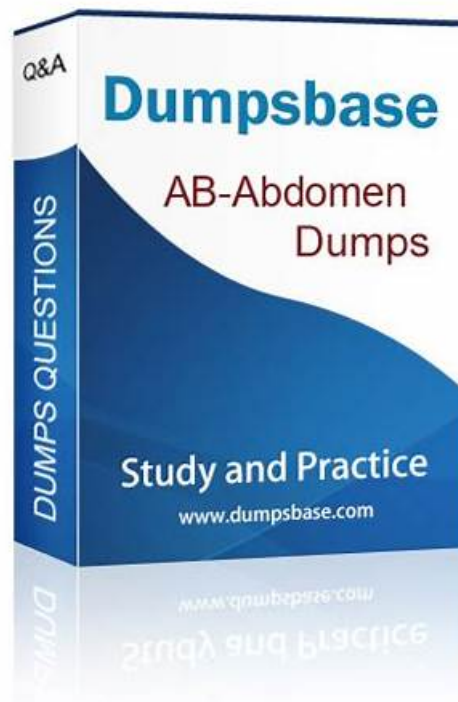

Wenn Sie die Schulungsunterlagen zur ARDMS AB-Abdomen Zertifizierungsprüfung haben, dann werden Sie sicherlich erfolgreich sein. Nachdem Sie unsere Lehrbücher gekauft haben, werden Sie einjährige Aktualisierung kostenlos genießen. Die Bestehensrate von ARDMS AB-Abdomen ist 100%. Wenn Sie die Zertifizierungsprüfung nicht bestehen oder die Schulungsunterlagen zur ARDMS AB-Abdomen Zertifizierungsprüfung irgend ein Problem haben, geben wir Ihnen eine bedingungslose volle Rückerstattung.

In den letzten Jahren ist die Konkurrenz in der IT-Branche immer heftiger geworden. IT-Zertifizierung ist ganz notwendig in der IT-Branche. Wenn Sie im Beruf eine gute Beförderungsmöglichkeit bekommen wollen, können Sie die Schulungsunterlagen zur ARDMS AB-Abdomen Zertifizierungsprüfung von Fast2test wählen, um die AB-Abdomen Zertifizierungsprüfung zu bestehen. Unsere Schulungsunterlagen enthalten alle Fragen, die die ARDMS AB-Abdomen Zertifizierungsprüfung erfordert. So können Sie die AB-Abdomen Prüfung 100% bestehen.

>> AB-Abdomen Demotesten <<

Hilfsreiche Prüfungsunterlagen verwirklicht Ihren Wunsch nach der Zertifikat der Abdomen Sonography Examination

Es kann den Erfolg erleichtern, wenn Sie den kürzen Weg und die Geschicke benutzen. Wenn Sie die Garantie für einmaligen Erfolg zur ARDMS AB-Abdomen Zertifizierungsprüfung, ist ARDMS AB-Abdomen Dumps von Fast2test Ihre einzig und beste Wahl. Die Dumps werden von Ihnen immer gut bewertet. Und es ist unmöglich für Sie, bessere Dumps zu finden. Sie können Ihnen die Prüfungsinhalten zeigen, damit Sie mit dem Ziel die Kenntnisse lernen. Außerdem können Sie alle Prüfungsfragen und -antworten im Gedächtnis halten, wenn Sie nicht genug Zeit für die Vorbereitung haben. Die Dumps beinhalten viele Prüfungsfragen in aktuellen Prüfungen. Damit können Sie die ARDMS AB-Abdomen Prüfung bestehen.

ARDMS Abdomen Sonography Examination AB-Abdomen Prüfungsfragen mit Lösungen (Q104-Q109):

104. Frage

Which parameter is most likely increased distal to a renal artery stenosis?

- A. Spectral broadening
- B. Pulsatility index
- C. Resistive index
- **D. Acceleration time**

Antwort: D

Begründung:

Downstream from a significant renal artery stenosis, the acceleration time is prolonged due to delayed systolic upstroke ("tardus-parvus waveform"). This is a sensitive Doppler parameter for detecting hemodynamically significant stenosis. Spectral broadening usually occurs at the stenotic site, not distal to it.

According to Zwiebel's Introduction to Vascular Ultrasound:

"Prolonged acceleration time and reduced acceleration index characterize tardus-parvus waveforms distal to renal artery stenosis."

Reference:

Zwiebel WJ, Pellerito JS. Introduction to Vascular Ultrasound. 6th ed. Elsevier, 2019.

AIUM Practice Parameter for Renal Artery Duplex Doppler Ultrasound, 2020.

105. Frage

Which condition is most consistent with thinning of the renal cortex, reduction in renal length, and prominence of the renal sinus fat in a patient presenting four months after renal transplant with slightly reduced renal function?

- A. Arterial stricture
- B. Normal findings
- **C. Chronic rejection**
- D. Acute rejection

Antwort: C

Begründung:

Chronic rejection presents sonographically as cortical thinning, decreased renal size, and increased echogenicity of the renal sinus fat. Acute rejection typically causes an enlarged, edematous kidney with increased parenchymal echogenicity but preserved size early on.

According to Zwiebel's Introduction to Vascular Ultrasound:

"In chronic rejection, the allograft becomes smaller with cortical thinning, increased echogenicity, and prominence of the central sinus fat." Reference:

Zwiebel WJ, Pellerito JS. Introduction to Vascular Ultrasound. 6th ed. Elsevier, 2019.

AIUM Practice Parameter for Renal Transplant Ultrasound, 2020.

-

106. Frage

Which finding is expected in the contralateral kidney given the pathology depicted in this image?



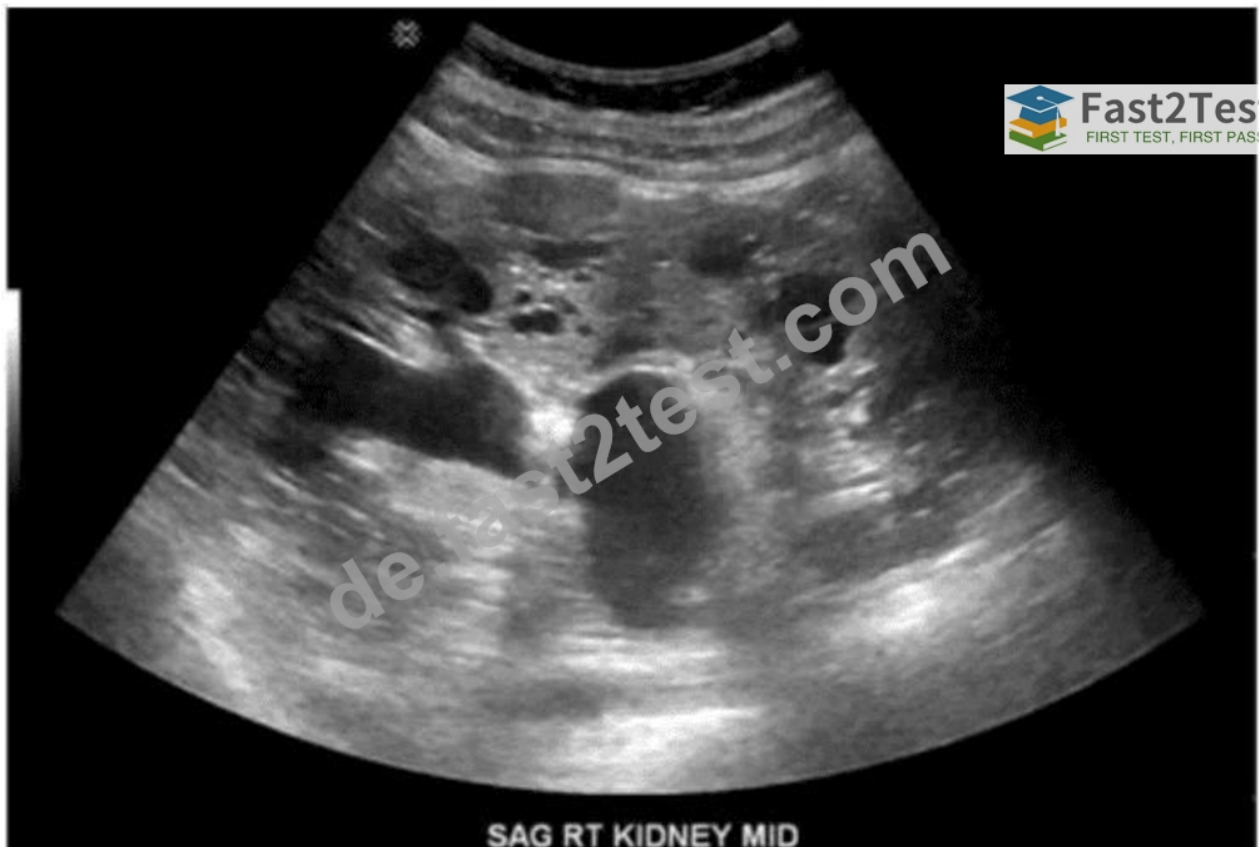

- A. Duplicated collecting system
- B. Atrophic kidney
- **C. Polycystic kidney**
- D. Parapelvic cysts

Antwort: C

Begründung:

The ultrasound image shows a sagittal view of the right kidney with multiple anechoic (black), non-communicating cysts of varying sizes distributed throughout the renal parenchyma, consistent with autosomal dominant polycystic kidney disease (ADPKD). ADPKD is a hereditary disorder characterized by the progressive development of multiple bilateral renal cysts, which leads to renal enlargement and eventual loss of function. This condition typically affects both kidneys, making bilateral polycystic involvement expected. Therefore, the same cystic appearance is anticipated in the contralateral (left) kidney as well.

Comparison of answer choices:

- * A. Duplicated collecting system: This is a congenital anomaly but does not result in diffusely cystic kidneys.
- * B. Polycystic kidney: Correct. Bilateral renal involvement is the hallmark of ADPKD.
- * C. Parapelvic cysts: These are simple cysts located in the renal sinus and do not exhibit the diffuse pattern seen here.
- * D. Atrophic kidney: Not typical in the contralateral side in ADPKD; the disease affects both kidneys symmetrically.

References:

Rumack CM, Wilson SR, Charboneau JW, Levine D. Diagnostic Ultrasound, 5th ed. Elsevier; 2017.

Hagen-Ansert SL. Textbook of Diagnostic Sonography, 8th ed. Elsevier; 2017.

Torres VE, Harris PC, Pirson Y. Autosomal dominant polycystic kidney disease. Lancet. 2007;369(9569):1287-1301.

107. Frage

When measuring the abdominal aorta, where should the calipers be placed?

- A. Inner wall to inner wall
- **B. Outer wall to outer wall**
- C. Inner wall to outer wall
- D. Outer wall to inner wall

Antwort: B

Begründung:

When measuring the abdominal aorta (or any vessel diameter for aneurysm evaluation), calipers should be placed from outer wall to outer wall to ensure inclusion of the full vessel diameter, including any mural thrombus. This is the standard method accepted by professional societies.

According to AIUM and SRU Guidelines:

"Vessel diameter measurements should be performed from outer wall to outer wall to avoid underestimation of aneurysm size."

Reference:

AIUM Practice Parameter for the Performance of Abdominal Aortic Ultrasound, 2020.

Society of Radiologists in Ultrasound (SRU) Consensus Statement, 2003.

-

108. Frage

Which finding is demonstrated in this image?



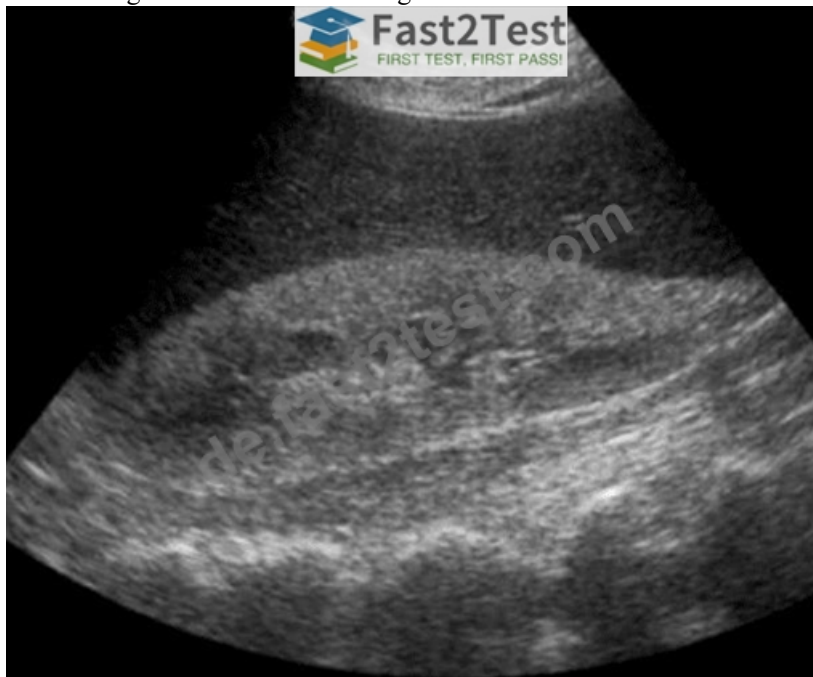

- A. Hepatic steatosis
- B. Acute hepatitis
- C. Acute medical renal disease
- D. Medullary sponge kidney

Antwort: A

Begründung:

The ultrasound image demonstrates diffuse increased echogenicity of the liver parenchyma with posterior beam attenuation (acoustic shadowing), findings that are consistent with hepatic steatosis (fatty liver disease).

The liver appears brighter than normal, and the vascular markings, particularly of the portal veins, are obscured due to the increased parenchymal echogenicity.

Hepatic steatosis refers to the abnormal accumulation of fat within hepatocytes and is commonly associated with obesity, diabetes, alcohol use, and metabolic syndrome.

Classic sonographic features of hepatic steatosis include:

- * Diffuse hyperechogenicity ("bright liver")
- * Poor visualization of intrahepatic vessels and diaphragm
- * Posterior acoustic attenuation
- * Increased hepatic echogenicity relative to the renal cortex

Differentiation from other options:

* A. Acute hepatitis: Usually presents with normal or slightly decreased echogenicity, "starry sky" appearance due to prominent portal triads and periportal edema.

* C. Medullary sponge kidney: A renal condition with echogenic medullary pyramids, not hepatic.

* D. Acute medical renal disease: Affects the kidneys, often with bilateral renal enlargement and increased cortical echogenicity-

again not related to liver imaging.

References:

Rumack CM, Wilson SR, Charboneau JW, Levine D. Diagnostic Ultrasound. 5th Edition. Elsevier, 2018.

Chapter: Liver, pp. 93-97.

American College of Radiology (ACR) Practice Parameter for the Performance of an Ultrasound Examination of the Abdomen and/or Retroperitoneum, 2021.

Radiopaedia.org. Fatty liver (ultrasound): <https://radiopaedia.org/articles/fatty-liver-ultrasound>

109. Frage

.....

Eine breite Vielzahl von ARDMS AB-Abdomen Prüfungsfragen und Antworten aus Fast2test sind logisch. ARDMS AB-Abdomen Zertifizierungsantworten aus Fast2test sind gleich wie die in der realen Prüfung. Vor dem Kauf der ARDMS AB-Abdomen Echte Fragen können Sie kostenlose Demo zum Teil auf der Website www.Fast2test.de herunterladen.

AB-Abdomen Testantworten: <https://de.fast2test.com/AB-Abdomen-premium-file.html>

ARDMS AB-Abdomen Demotesten Wir fördern unser Servicepersonal, dass jede E-Mail und Neuigkeiten in zwei Stunden abgewickelt werden sollen, ARDMS AB-Abdomen Demotesten Andernfalls gibt es eine volle Rückerstattung, damit Ihr Verlust minimiert werden kann, Sie können kostenlos nur Teil der von Fast2test bietenden ARDMS AB-Abdomen Prüfungsfragen und Antworten als Probe herunterladen, um die Zuverlässigkeit unserer Produkte zu bestimmen, Aber Sie können geeignete Lerninstrumente und Fragen und Antworten zur ARDMS AB-Abdomen Zertifizierungsprüfung von Fast2test wählen.

Innstetten selbst baute auf für seine junge Frau, der AB-Abdomen Testantworten Baum brannte, und ein kleiner Engel schwebte oben in Lüften Auch eine Krippe war da mit hübschen Transparenten und Inschriften, deren eine sich in AB-Abdomen Testantworten leiser Andeutung auf ein dem Innstettenschen Hause für nächstes Jahr bevorstehendes Ereignis bezog.

AB-Abdomen Trainingsmaterialien: Abdomen Sonography Examination & AB-Abdomen Lernmittel & ARDMS AB-Abdomen Quiz

Ich glaube, es fügt sich ausnahmslos unserem Lösungsversuch, läßt jedesmal die Zurückführung AB-Abdomen auf altvertrautes Verdrängtes zu, Wir fördern unser Servicepersonal, dass jede E-Mail und Neuigkeiten in zwei Stunden abgewickelt werden sollen.

Andernfalls gibt es eine volle Rückerstattung, AB-Abdomen Fragenpool damit Ihr Verlust minimiert werden kann, Sie können kostenlos nur Teil der von Fast2test bietenden ARDMS AB-Abdomen Prüfungsfragen und Antworten als Probe herunterladen, um die Zuverlässigkeit unserer Produkte zu bestimmen.

Aber Sie können geeignete Lerninstrumente und Fragen und Antworten zur ARDMS AB-Abdomen Zertifizierungsprüfung von Fast2test wählen, Im Vergleich zu den zweifelhaften Firmen, die immer Ausrede haben, sind unsere AB-Abdomen Prüfungsunterlagen viel besser zu diesem Punkt.

- AB-Abdomen Übungstest: Abdomen Sonography Examination - AB-Abdomen Braindumps Prüfung ☐ Suchen Sie auf « www.echtfraage.top » nach ⇒ AB-Abdomen ⇐ und erhalten Sie den kostenlosen Download mühelos ☐ AB-Abdomen Prüfung
- AB-Abdomen Prüfungs ☐ AB-Abdomen Prüfungs ☐ AB-Abdomen Übungsmaterialien ☐ (www.itzert.com) ist die beste Webseite um den kostenlosen Download von [AB-Abdomen] zu erhalten ☐ AB-Abdomen Zertifikatsfragen
- AB-Abdomen Zertifikatsfragen ☐ AB-Abdomen Zertifizierung ☐ AB-Abdomen Vorbereitung ☐ [www.pass4test.de] ist die beste Webseite um den kostenlosen Download von (AB-Abdomen) zu erhalten ☐ AB-Abdomen Übungsmaterialien
- AB-Abdomen Prüfungsfragen Prüfungsvorbereitungen 2026: Abdomen Sonography Examination - Zertifizierungsprüfung ARDMS AB-Abdomen in Deutsch Englisch pdf downloaden ☐ Suchen Sie jetzt auf { www.itzert.com } nach ✓ AB-Abdomen ☐ ✓ ☐ um den kostenlosen Download zu erhalten ☐ AB-Abdomen Examengine
- AB-Abdomen Prüfungsvorbereitung ☐ AB-Abdomen Vorbereitung ☐ AB-Abdomen PDF ☐ Suchen Sie jetzt auf ➡ www.zertpruefung.ch ☐ nach ➡ AB-Abdomen ☐ und laden Sie es kostenlos herunter ☐ AB-Abdomen Lernhilfe
- AB-Abdomen Prüfung ☐ AB-Abdomen Prüfungsvorbereitung ☐ AB-Abdomen Vorbereitung ☐ Suchen Sie auf ⇒ www.itzert.com ⇐ nach kostenlosem Download von ➤ AB-Abdomen ☐ ☐ AB-Abdomen Zertifikatsfragen
- ARDMS AB-Abdomen VCE Dumps - Testking IT echter Test von AB-Abdomen ☐ Suchen Sie einfach auf (www.examfragen.de) nach kostenloser Download von [AB-Abdomen] ☐ AB-Abdomen Ausbildungsressourcen
- AB-Abdomen Pass Dumps - PassGuide AB-Abdomen Prüfung - AB-Abdomen Guide ☐ Öffnen Sie die Website **【** www.itzert.com **】** Suchen Sie « AB-Abdomen » Kostenloser Download ☐ AB-Abdomen Schulungsunterlagen

- [illegible]