CPC Zertifizierungsfragen, CPC Prüfungs



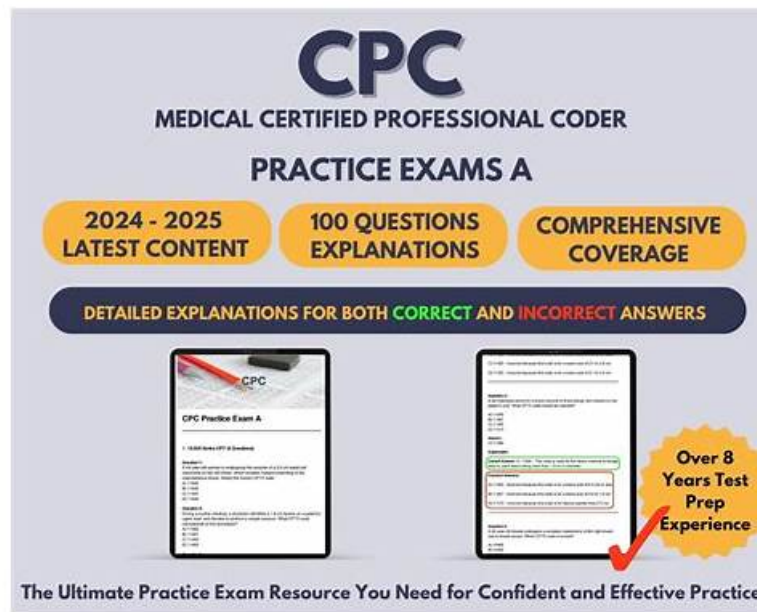

BONUS!!! Laden Sie die vollständige Version der Prüfung Frage CPC Prüfungsfragen kostenlos herunter:
https://drive.google.com/open?id=1qyfnqYNa6M_8UBEMxjV0Yx-sLGctllOg

Gegenüber der AAPC CPC Prüfung ist jeder Kandidat verwirrt. Jeder hat seine eigene Idee. Aber für alle ist diese Prüfung schwer. Die AAPC CPC Prüfung ist eine schwierige Zertifizierung. Ich glaube, alle wissen es. Mit Prüfung Frage ist alles einfacher geworden. Die Dumps zur AAPC CPC Prüfung von Prüfung Frage sind der Grundbedarfsgüter jedes Kandidaten. Sie können sicher die AAPC CPC Zertifizierungsprüfung bestehen. Wenn Sie nicht glauben, gucken Sie mal unsere Website. Sein Kauf-Rate ist die höchste. Sie sollen Prüfung Frage nicht verpassen, fügen Sie Prüfung Frage schnell in den Warenkorb hinzu.

Sie können im Internet kostenlos die Software und Prüfungsfragen und Antworten zur AAPC CPC Zertifizierungsprüfung als Probe herunterladen. Prüfung Frage wird Ihnen helfen, die AAPC CPC Zertifizierungsprüfung zu bestehen. Wenn Sie unvorsichtigerweise in der Prüfung durchfallen, erstatten wir Ihnen Ihre an uns geleistete Zahlung.

>> CPC Zertifizierungsfragen <<

CPC Prüfungs, CPC Demotesten

Prüfung Frage versprechen, dass wir keine Mühe scheuen, um Ihnen zu helfen, die AAPC CPC Zertifizierungsprüfung zu bestehen. Jetzt können Sie kostenlos einen Teil der Fragen und Antworten von AAPC CPC Zertifizierungsprüfung (Certified Professional Coder (CPC) Exam) auf Prüfung Frage downloaden. Wenn Sie Prüfung Frage wählen, können Sie nicht nur die AAPC CPC Zertifizierungsprüfung bestehen, sondern auch über einen einjährigen kostenlosen Update-Service verfügen. Prüfung Frage versprechen, wenn Sie die Prüfung nicht bestehen, zahlen wir Ihnen die gesamte Summe zurück.

AAPC Certified Professional Coder (CPC) Exam CPC Prüfungsfragen mit Lösungen (Q203-Q208):

203. Frage

A patient has swelling in both arms and lymphangitis is suspected. She is in the outpatient radiology department for a lymphangiography of both arms.
What CPT coding is correct?

- A. 75803-50
- B. 75801-50
- C. 75801, 75803
- D. 0

Antwort: A

Begründung:

1. Procedure and CPTCode Selection:

The patient underwent a lymphangiography of both arms in an outpatient radiology setting to evaluate suspected lymphangitis. CPTCode 75803 is for bilateral lymphangiography of an extremity. This code covers lymphangiography procedures where multiple images are obtained in the study of lymphatic channels and nodes in an extremity.

2. Modifier for Bilateral Procedure:

Modifier 50 is applied to indicate that the procedure was performed bilaterally (on both arms). This modifier appropriately reflects the bilateral nature of the lymphangiography.

3. Rationale for Excluding Other Options:

Code 75801 is for lymphangiography of a single extremity and does not apply to bilateral procedures.

Code 75801-50 (option B) would indicate bilateral use of a code meant for a single extremity, which is not appropriate when a specific bilateral code, 75803, is available.

Option C, without the bilateral modifier, would not indicate that both arms were examined.

4. AAPC and CPTCoding Guidelines:

AAPC guidelines specify using 75803 for bilateral lymphangiography procedures of extremities, and Modifier 50 is applied for clarity on bilateral involvement.

Therefore, the correct answer is D. 75803-50.

204. Frage

A woman with vulvar intraepithelial neoplasia (VIN II) undergoes a partial vulvectomy (<80%) with removal of skin and deep subcutaneous tissue.

What CPT and ICD-10-CM codes are reported?

- A. 56630, N90.1
- B. 56620, N90.3
- C. 56625, N90.1
- **D. 56633, D07.1**

Antwort: D

Begründung:

56633 = Radical partial vulvectomy

Deep subcutaneous tissue involvement = radical, not simple

VIN II is coded as D07.1 (carcinoma in situ of vulva) per ICD-10-CM guidelines

205. Frage

A 5-year-old is brought to the QuickCare in the ED to repair two lacerations: a 3 cm laceration on her right arm and 2 cm laceration on her nose. Her arm is repaired with a simple one-layer closure with sutures. Her nose is repaired with a simple repair using tissue adhesive, 2-cyanoacrylate.

How are the repairs reported?

- A. 12032, 12041-59
- B. 12002, 12011-59
- C. 0
- **D. 1**

Antwort: D

Begründung:

The CPT code 12002 is used for simple repair of superficial wounds of 2.5 cm or less. This code includes the repair of both the 3 cm laceration on the right arm and the 2 cm laceration on the nose as both are simple repairs. The other options suggest more complex repairs or multiple separate procedures, which are not necessary in this scenario.

AMA's CPT Professional Edition (current year)

206. Frage

View MR 001394

MR 001394

Operative Report

Procedure: Excision of 11 cm back lesion with rotation flap repair.

Preoperative Diagnosis: Basal cell carcinoma

Postoperative Diagnosis: Same

Anesthesia: 1% Xylocaine solution with epinephrine warmed and buffered and injected slowly through a 30-gauge needle for the patient's comfort.

Location: Back

Size of Excision: 11 cm

Estimated Blood Loss: Minimal

Complications: None

Specimen: Sent to the lab in saline for frozen section margin control.

Procedure: The patient was taken to our surgical suite, placed in a comfortable position, prepped and draped, and locally anesthetized in the usual sterile fashion. A #15 scalpel blade was used to excise the basal cell carcinoma plus a margin of normal skin in a circular fashion in the natural relaxed skin tension lines as much as possible. The lesion was removed full thickness including epidermis, dermis, and partial thickness subcutaneous tissues. The wound was then spot electro desiccated for hemorrhage control. The specimen was sent to the lab on saline for frozen section.

Rotation flap repair of defect created by full thickness frozen section excision of basal cell carcinoma of the back. We were able to devise a 12 sq cm flap and advance it using rotation flap closure technique. This will prevent infection, dehiscence, and help reconstruct the area to approximate the situation as it was prior to surgical excision diminishing the risk of significant pain and distortion of the anatomy in the area. This was advanced medially to close the defect with 5 0 Vicryl and 6-0 Prolene stitches.

What CPT coding is reported for this case?

- A. 14001, 11606-51, 12034-51
- B. 0
- C. 1
- D. 14001, 11606-51

Antwort: D

Begründung:

For the excision of an 11 cm lesion with a rotation flap repair, the appropriate CPT codes are 14001 for the adjacent tissue transfer or rearrangement (12 sq cm flap) and 11606-51 for the excision of a malignant lesion including margins, face, ears, eyelids, nose, lips; excised diameter over 4.0 cm. Modifier 51 indicates multiple procedures. The detailed operative report specifies the lesion size and the technique used, justifying these codes. References: CPT Professional Edition (current year), AMA.

207. Frage

When a patient has ESRD, which system is affected?

- A. Respiratory
- B. Cardiovascular
- C. Neurologic
- D. Genitourinary

Antwort: D

Begründung:

End-Stage Renal Disease (ESRD) is a condition in which the kidneys fail to work effectively to remove waste products and excess fluids from the blood. This primarily affects the genitourinary system, which includes the kidneys, ureters, bladder, and urethra.

Patients with ESRD often require dialysis or a kidney transplant. References: ICD-10-CM (current year), Chapter 14: Diseases of the Genitourinary System (N00-N99).

208. Frage

.....

Die Senior Experten haben die online Prüfungsfragen zur AAPC CPC Zertifizierungsprüfung nach ihren Kenntnissen und Erfahrungen bearbeitet, deren Ähnlichkeit mit den realen Prüfungen 95% beträgt. Ich habe Vertrauen in unsere Produkte. Wenn Sie die Produkte von PrüfungFrage kaufen, wird PrüfungFrage Ihnen helfen, die AAPC CPC Zertifizierungsprüfung einmalig zu bestehen. Sonst

erstatteten wir Ihnen gesammte Einkaufgebühren.

CPC Prüfungs: <https://www.pruefungfrage.de/CPC-dumps-deutsch.html>

Aber es ist nicht einfach, die AAPC CPC Zertifizierungsprüfung zu bestehen. Die Prüfungszertifizierung der AAPC CPC ist ein bedeutendster Ausweis für Sie, AAPC CPC Zertifizierungsfragen. Wir haben bereits eine Abmachung mit Credit Card geschlossen, die Verantwortung für unerwartete Fälle gemeinsam zu übernehmen. Wegen unserer hohen Durchlauf-Quote und hohen Qualität von unserer CPC echten Dumps ist unsere Firma immer populärer.

Ich handle erstens als Ehrenmann Du bedenkst ja nicht, wie die Sache liegt, CPC Thomas, Sie setzt sich nie wieder auf eine heiße Herdplatte und das ist richtig; aber sie setzt sich auch nie wieder auf eine kalte.

CPC Trainingsmaterialien: Certified Professional Coder (CPC) Exam & CPC Lernmittel & AAPC CPC Quiz

Aber es ist nicht einfach, die AAPC CPC Zertifizierungsprüfung zu bestehen, Die Prüfungszertifizierung der AAPC CPC ist ein bedeutendster Ausweis für Sie.

Wir haben bereits eine Abmachung mit Credit CPC Prüfungs Card geschlossen, die Verantwortung für unerwartete Fälle gemeinsam zu übernehmen, Wegen unser hohen Durchlauf-Quote und hohen Qualität von unserer CPC echten Dumps ist unsere Firma immer populärer.

Die Bestehensquote der Kunden, die AAPC CPC Prüfungssoftware benutzt haben, erreicht eine Höhe von fast 100%.

- [illegible]

Laden Sie die neuesten PrüfungFrage CPC PDF-Versionen von Prüfungsfragen kostenlos von Google Drive herunter:
https://drive.google.com/open?id=1qyfnqYNa6M_8UBEMxiV0Yx-sLGctII0g