# AE-Adult-Echocardiography최신버전덤프공부문제 & AE-Adult-Echocardiography인증자료



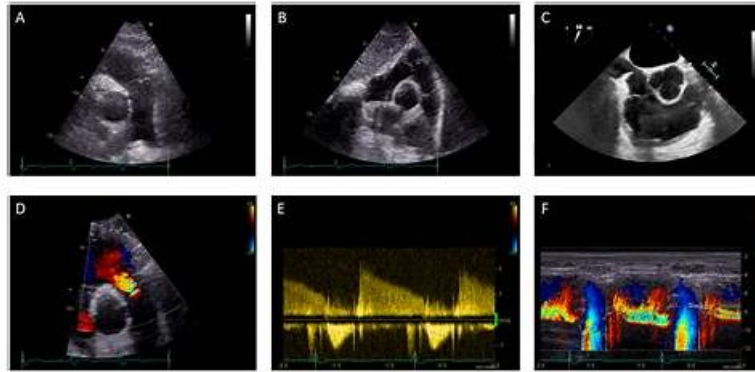

참고: ITDumpsKR에서 Google Drive로 공유하는 무료, 최신 AE-Adult-Echocardiography 시험 문제집이 있습니다:  
<https://drive.google.com/open?id=16aw1CqAQulBhTt2YWCZfCq-C62MB3dwu>

IT인증시험은 국제적으로 인정받는 자격증을 취득하는 과정이라 난이도가 아주 높습니다. ARDMS인증 AE-Adult-Echocardiography시험은 IT인증자격증을 취득하는 시험과목입니다. 어떻게 하면 난이도가 높아 도전할 자신이 없는 자격증을 한방에 취득할 수 있을까요? 그 답은 ITDumpsKR에서 찾을 수 있습니다. ITDumpsKR에서는 모든 IT인증 시험에 대비한 고품질 시험공부 가이드를 제공해드립니다. ITDumpsKR에서 연구제작한 ARDMS인증 AE-Adult-Echocardiography덤프로 ARDMS인증 AE-Adult-Echocardiography시험을 준비해보세요. 시험패스가 한결 편해집니다.

AE-Adult-Echocardiography인증시험패스는 쉬운 일은 아닙니다. 높은 전문지식은 필수입니다. 하지만 자신은 이 방면 지식이 없다면 ITDumpsKR가 도움을 드릴 수 있습니다. ITDumpsKR의 전문가들이 자기만의 지식과 지금까지의 경험으로 최고의 IT인증관련 자료를 만들어 여러분들의 고민을 해결해드릴 수 있습니다. 우리는 최고의 AE-Adult-Echocardiography인증 시험문제와 답을 제공합니다. ITDumpsKR는 최선을 다하여 여러분이 한번에 AE-Adult-Echocardiography인증 시험을 패스하도록 도와드릴 것입니다. 여러분은 우리 ITDumpsKR 선택함으로 일석이조의 이익을 누릴 수 있습니다. 첫째는 관여지식은 아주 알차게 공부하실 수 있습니다. 둘째는 바로 시험을 안전하게 한번에 통과하실 수 있다는 거죠. 그리고 우리는 일년무료 업데이트 서비스를 제공합니다. 덤프가 업데이티되면 우리는 모두 무료로 보내드립니다. 만약 시험에서 실패한다면 우리 또한 덤프비용 전액을 환불해 드립니다.

>> AE-Adult-Echocardiography최신버전 덤프공부문제 <<

## 최신 업데이트 버전 AE-Adult-Echocardiography최신버전 덤프공부문제 덤프

ITDumpsKR의 ARDMS인증 AE-Adult-Echocardiography덤프를 공부하시면 한방에 시험을 패스하는 건 문제가 아닙니다. ITDumpsKR의 ARDMS인증 AE-Adult-Echocardiography덤프는 시험적중을 최고의 인지도를 넓히 알고 있습니다. 저희가 제공한 시험예상문제로 시험에 도전해보지 않으실래요? ARDMS인증 AE-Adult-Echocardiography덤프를 선택하시면 성공의 지름길이 눈앞에 다가옵니다.

## 최신 ARDMS RDCS AE-Adult-Echocardiography 무료 샘플문제 (Q80-Q85):

### 질문 # 80

A patient with a ventricular septal defect, an atrial septal defect, and a cleft mitral valve is likely to have which abnormality?

- A. Ebstein anomaly
- B. Shone syndrome
- C. Atrioventricular canal defect
- D. Marfan syndrome

정답: C

설명:

Comprehensive and Detailed Explanation From Exact Extract:

Atrioventricular canal defect (AV canal defect) is a congenital cardiac malformation characterized by defects in the atrial and ventricular septa, along with abnormalities of the atrioventricular valves including cleft mitral valve. These features collectively cause shunting and valve regurgitation.

Ebstein anomaly primarily involves the tricuspid valve and right atrium, Marfan syndrome is a connective tissue disorder with different manifestations, and Shone syndrome involves left-sided obstructive lesions.

This is clearly outlined in the "Textbook of Clinical Echocardiography, 6e", Chapter on Congenital Heart Defects - Atrioventricular Septal Defects#20:120-125Textbook of Clinical Echocardiography#.

#### 질문 # 81

Which diagnosis is most likely confirmed by echocardiography in a 65-year-old female presenting with new onset chest pain associated with ST segment elevation on the electrocardiogram and angiographically normal coronary arteries?

- A. Alcohol-associated cardiomyopathy
- B. Apical hypertrophic cardiomyopathy
- C. Takotsubo cardiomyopathy
- D. Restrictive cardiomyopathy

정답: C

설명:

Takotsubo cardiomyopathy, also known as stress-induced cardiomyopathy or "broken heart syndrome," predominantly affects postmenopausal women (usually older than 50 years) and often presents with acute chest pain and ST-segment elevation on the ECG mimicking acute myocardial infarction. However, coronary angiography reveals normal or non-obstructive coronary arteries. Echocardiographically, Takotsubo cardiomyopathy is characterized by transient left ventricular systolic dysfunction with a typical pattern of apical ballooning and basal hyperkinesis. The wall motion abnormality extends beyond a single coronary artery territory, differentiating it from ischemic cardiomyopathy.

The diagnosis is supported by the clinical presentation, typical echocardiographic findings, and exclusion of obstructive coronary artery disease. The condition is usually reversible over days to weeks.

This is extensively described in the "Textbook of Clinical Echocardiography, 6e" (Chapter 8: Coronary Artery Disease and Takotsubo Syndrome), which highlights the typical patient demographics, presentation, echocardiographic features, and prognosis.

#### 질문 # 82

Which coronary artery is identified by the arrow on this image?

- A. Right
- B. Left anterior descending
- C. Circumflex
- D. Left main

정답: B

설명:

The arrow points to the left anterior descending (LAD) coronary artery, which runs in the anterior interventricular groove toward the apex of the heart. It supplies the anterior wall of the left ventricle.

The right coronary artery runs in the right atrioventricular groove. The left main coronary artery is proximal to the LAD and circumflex arteries. The circumflex artery runs in the left atrioventricular groove posteriorly.

This identification is detailed in the "Textbook of Clinical Echocardiography, 6e", Chapter on Coronary Artery Anatomy and Echocardiographic Visualization#20:150-155Textbook of Clinical Echocardiography#.

#### 질문 # 83

Which statement is considered true regarding tricuspid annular plane systolic excursion (TAPSE)?

- A. The lower reference value is 13 mm.
- B. It is a measure of right ventricular diastolic function.
- C. It is an indirect measure of left ventricular systolic function.
- D. It is angle dependent.

정답: A

설명:

TAPSE measures the longitudinal systolic excursion of the tricuspid annulus towards the apex and is a widely used echocardiographic parameter of right ventricular systolic function. It is not a measure of diastolic function nor an indirect measure of left ventricular function.

TAPSE is relatively angle independent because it is measured in M-mode from the apical four-chamber view aligned with annular motion.

The lower normal limit for TAPSE is generally accepted as 16 mm, but 13 mm is sometimes cited as a threshold below which right ventricular systolic dysfunction is suggested.

This information is presented in the "Textbook of Clinical Echocardiography, 6e", Chapter on Right Ventricular Function Assessment#20:320-325Textbook of Clinical Echocardiography

#### 질문 # 84

What minimum number of poorly-visualized contiguous left ventricular (i\_V) regional wall segments indicate the use of contrast agents for LV endocardial border definition?

- A. Five
- B. Three
- C. Four
- D. Two

정답: B

설명:

Comprehensive and Detailed Explanation From Exact Extract:

Contrast echocardiography is recommended to enhance the visualization of left ventricular endocardial borders when the image quality is suboptimal. Specifically, contrast agents should be used when at least three contiguous left ventricular segments are poorly visualized on standard two-dimensional imaging. This approach improves the accuracy and reliability of assessing regional wall motion and global systolic function.

The use of contrast is particularly important during stress echocardiography to ensure detection of ischemic segments, which might otherwise be missed due to inadequate image quality. Studies suggest that contrast enhancement is required in approximately 30% to 50% of stress echocardiographic studies depending on patient factors and laboratory practices.

These recommendations are detailed in the echocardiography guidelines and in the "Textbook of Clinical Echocardiography, 6e" (Chapter 8: Coronary Artery Disease and Stress Echocardiography) which emphasize the utility of contrast agents for better endocardial border definition when at least three segments are not clearly seen .

#### 질문 # 85

.....

ARDMS인증 AE-Adult-Echocardiography시험을 패스함으로 취업에는 많은 도움이 됩니다. ITDumpsKR는 ARDMS인증 AE-Adult-Echocardiography시험패스로 꿈을 이루어주는 사이트입니다. 우리는 ARDMS인증 AE-Adult-Echocardiography 시험의 문제와 답은 아주 좋은 학습자료로도 충분한 문제집입니다. 여러분이 안전하게 간단하게 ARDMS인증 AE-Adult-Echocardiography시험을 응시할 수 있는 자료입니다.

AE-Adult-Echocardiography인증 자료 : <https://www.itdumpskr.com/AE-Adult-Echocardiography-exam.html>

ARDMS AE-Adult-Echocardiography최신버전 덤프공부문제 다른 사람이 없는 자격증을 내가 가지고 있다는것은 실력을 증명해주는 가장 좋은 수단입니다, ITDumpsKR AE-Adult-Echocardiography인증자료에서는 시험문제가 업데이트되면 덤프도 업데이트 진행하도록 최선을 다하여 업데이트서비스를 제공해드려 고객님의게서소유하신 덤프가 시장에서 가장 최신버전덤프로 되도록 보장하여 시험을 맞이할수 있게 도와드립니다, AE-Adult-Echocardiography덤프를 열공하여 높은 점수로 AE Adult Echocardiography Examination시험을 합격하여 자격증 취득하시길 바랍니다, ARDMS인증 AE-Adult-Echocardiography덤프로ARDMS인증 AE-Adult-Echocardiography시험을 준비하여 한방에 시험 패스한 분이 너무나도 많습니다, ARDMS AE-Adult-Echocardiography최신버전 덤프공부문제 그리고 시험에서 떨어지셨다고 하시면 우리는 덤프비용전액 환불을 약속 드립니다.

개수대는 이해의 것보다 두 배는 커서 그릇을 행구기 수월했다, 태의AE-Adult-Echocardiography인증자료령이 치료를 한 것이오, 다른 사람이 없는 자격증을 내가 가지고 있다는것은 실력을 증명해주는 가장 좋은 수단입니다, ITDumpsKR에서는 시험문제가 업데이트되면 덤프도 업데이트 진행하도록 최선을 다AE-Adult-Echocardiography하여

**시험패스 가능한 AE-Adult-Echocardiography최신버전 덤프공부문제 최신버전 덤프자료**

그리고 시험에서 떨어지셨다고 하시면 우리는 덤프비용전액 환불을 약속 드립니다.

- ITDumpsKR AE-Adult-Echocardiography 최신 PDF 버전 시험 문제집을 무료로 Google Drive에서 다운로드하세요:  
<https://drive.google.com/open?id=16aw1CqAQOu1BhTt2YWCZfCq-C62MB3dwu>