

AB-Abdomen Prüfungsfragen - AB-Abdomen Fragen Und Antworten

Prüfungsfragen Prog2 SoSe 2022

Im Folgenden sind typische Prüfungsfragen aufgelistet. In der Prüfung geht es primär um das Verständnis von Konzepten und Methoden. Faktenwissen ist die Grundlage und wird daher auch geprüft. Vorsicht: nicht nur auswendig lernen! Viele Fragen werden mit „Erklären Sie...“ beginnen und dann zu detaillierteren Nachfragen führen.

Natürlich sind die gesamten Ausführungen ohne Gewähr, d.h. es besteht kein Anspruch auf Vollständigkeit, d.h. es können auch andere Fragen oder Aufgaben in der Prüfung verwendet werden. Bei allen Fragen kann auch verlangt werden, ein grobes Quellcode-Beispiel zu skizzieren, um daran die Funktionsweise bestimmter Konzepte zu erläutern.

Typ. Polymorphie und Identität

1. Wie unterscheiden sich Objektidentität und Objektgleichheit? Wann sind zwei Objekte gleich oder identisch?

Objektidentität : 2 Objekte sind identisch wenn auf dieselbe Instanz im Hauptspeicher zugegriffen wird. Wird mit `==` überprüft. `Obj1==Obj2`

Objektgleichheit: Es wird auf verschiedene Instanzen mit identischen Parametern verwiesen. Wird mit `equals()` überprüft. `Obj1.equals(Obj2)`.

Identische Objekte sind auch automatisch gleich. Umgekehrt muss dies aber nicht gelten.

2. Wozu werden statische und dynamische Typen benötigt?

Der deklarierte Typ einer Variablen ist ihr statischer Typ. (bei der Kompilierung schon bekannt)
Der Typ des Objekts eine Variable bezieht sich auf seinen dynamischen Typ. (erst zur Laufzeit bekannt)

(kann vom statischen Typen abweichen)

Die Aufgabe des Compilers besteht darin, dies auf Verstöße vom statischen Typ zu überprüfen.

3. Wie werden die auszuführenden Methodenimplementierungen zur Laufzeit bestimmt?

Vor Laufzeit wird geprüft ob der stat. Typ die Methode enthält.

- Auf die Variable wird zugegriffen.
- Das in der Variablen gespeicherte Objekt wird gefunden.
- Die Klasse des Objekts wird gefunden.
- Die Klasse wird nach einer Methodenübereinstimmung durchsucht.
- Wenn keine Übereinstimmung vorhanden ist, wird die Oberklasse gesucht.
- Dies wird wiederholt, bis eine Übereinstimmung gefunden wird, oder Die Klassenhierarchie erschöpft.
- Überschreibende Methoden haben Vorrang – sie überschreiben Sie geerbte Kopien.

4. Was ist beim Überschreiben von Methoden zu beachten?

1

BONUS!!! Laden Sie die vollständige Version der DeutschPrüfung AB-Abdomen Prüfungsfragen kostenlos herunter:
<https://drive.google.com/open?id=1RGCLd4UfNut-mo6NzGrA0nSsEschxFR>

Sie können im Internet teilweise die Fragen und Antworten zur ARDMS AB-Abdomen Zertifizierungsprüfung von DeutschPrüfung kostenlos herunterladen, so dass Sie unsere Qualität testen können. Solange Sie unsere Produkte kaufen, versprechen wir Ihnen, dass wir alles tun würden, um Ihnen beim Bestehen der ARDMS AB-Abdomen Prüfung zu helfen.

Mit der Ankunft der Flut des Informationszeitalters im 21. Jahrhundert müssen die Menschen ihre Kenntnisse verbessern, um sich dem Zeitalter anzupassen. Aber das ist noch nicht genügend. In der IT-Branche ist ARDMS AB-Abdomen Zertifizierungsprüfung ganz notwendig. Aber diese Prüfung ist ganz schwierig. Sie können auch internationale Anerkennung und Akzeptanz erhalten, eine glänzende Zukunft haben und ein hohes Gehalt beziehen. DeutschPrüfung verfügt über die weltweit zuverlässigsten IT-Schulungsmaterialien und mit ihm können Sie Ihre wunderbare Pläne realisieren. Wir garantieren Ihnen 100%, die Prüfung zu bestehen. Bewerber, die an der ARDMS AB-Abdomen Zertifizierungsprüfung teilnehmen, warum zögern Sie noch. Schnell, bitte!

>>> AB-Abdomen Prüfungsfragen <<<

AB-Abdomen Fragen Und Antworten & AB-Abdomen Zertifizierungsprüfung

Im 21. Jahrhundert, wo es viele Exzellente gibt, fehlen doch IT-Fachleute. Die Gesellschaft brauchen viele IT-Fachleute. IT-

Zertifizierungsprüfung ist eine Methode, die Fähigkeit der IT-Leute zu prüfen. Aber es ist nicht so einfach, die ARDMS AB-Abdomen IT-Zertifizierungsprüfung zu bestehen. Normalerweise werden die IT-Kandidaten an einem Kurs teilnehmen. Der Schulungskurs von DeutschPrüfung ist von guter Qualität. Einen guten Kurs zu besuchen ist die Garantie für den Erfolg. Die Ähnlichkeit der Prüfungsunterlagen von DeutschPrüfung beträgt 95%. Wenn Sie die Übungen von DeutschPrüfung benutzen, können Sie 100% die ARDMS AB-Abdomen IT-Zertifizierungsprüfung nur einmal bestehen.

ARDMS Abdomen Sonography Examination AB-Abdomen Prüfungsfragen mit Lösungen (Q33-Q38):

33. Frage

Which of the following is the most common symptom of cholelithiasis?

- A. Flank pain
- **B. Biliary colic**
- C. Hemoptysis
- D. Jaundice

Antwort: B

Begründung:

The most common symptom of cholelithiasis (gallstones) is biliary colic, characterized by intermittent right upper quadrant or epigastric pain often triggered by fatty meals. Jaundice occurs in complications such as choledocholithiasis.

According to Rumack's Diagnostic Ultrasound:

"Gallstones may cause biliary colic - episodic upper abdominal pain often related to food intake." Reference:

Rumack CM, Wilson SR, Charboneau JW, Levine D. Diagnostic Ultrasound. 5th ed. Elsevier, 2017.

American College of Gastroenterology (ACG) Guidelines for Gallstone Disease, 2013.

-

34. Frage

Which vessel is indicated by the arrow on this image?



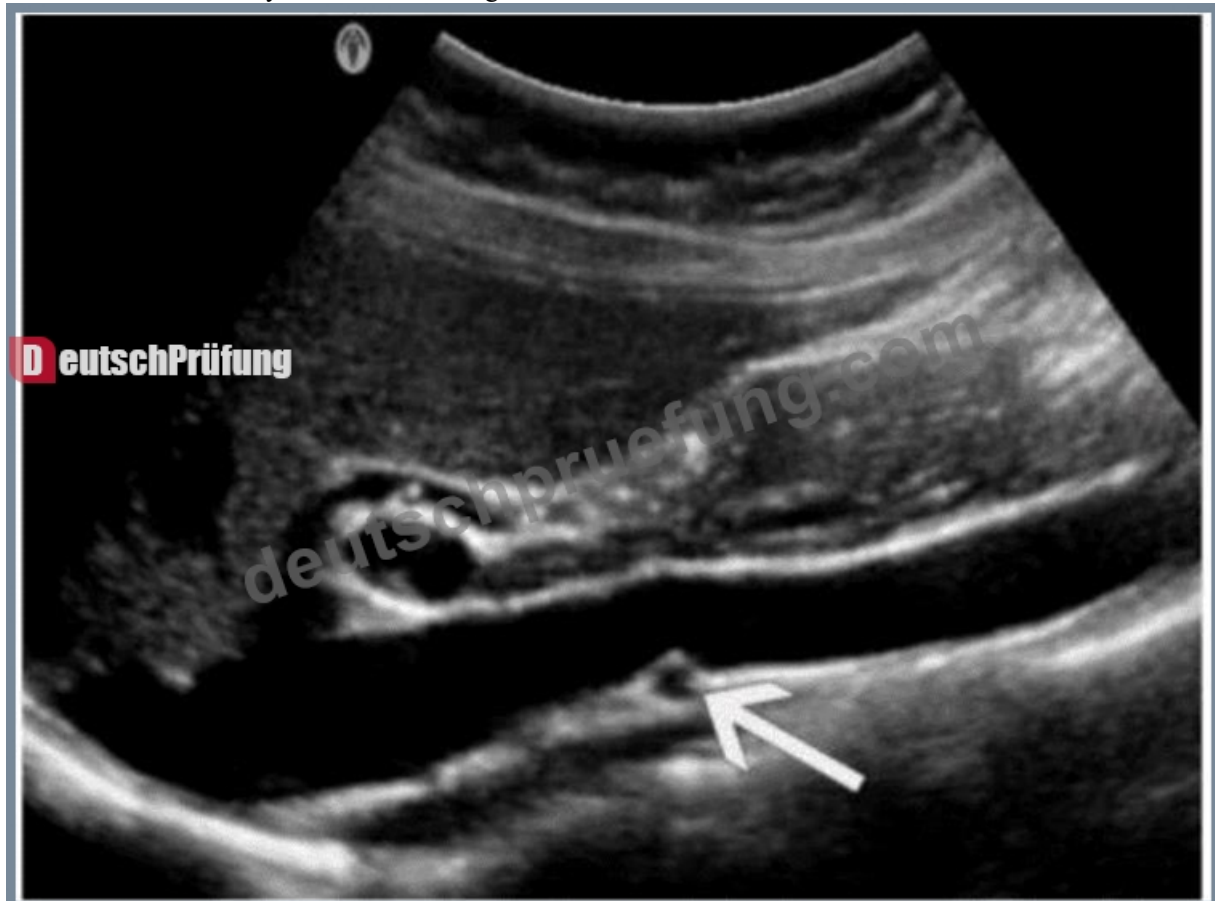

- A. Right renal artery
- B. Left renal vein
- C. Superior mesenteric artery
- D. Proper hepatic artery

Antwort: C

Begründung:

The ultrasound image demonstrates a transverse view of the abdominal vasculature, where the arrow is pointing to a circular vascular structure anterior to the aorta and posterior to the body of the pancreas - consistent with the superior mesenteric artery (SMA). The SMA originates from the anterior aspect of the abdominal aorta just below the level of the celiac trunk and courses anterior to the left renal vein and uncinate process of the pancreas. On transverse ultrasound, it is often seen in cross-section as a round, pulsatile structure with echogenic walls, situated just anterior to the aorta. This appearance is known as the "target sign" or "bull's-eye" appearance.

Vessel Position Landmarks (transverse plane):

- * Aorta: Posterior and central
 - * SMA: Just anterior to the aorta
 - * Left renal vein: Passes between the aorta and SMA (nutcracker location)
 - * Right renal artery: Courses posterior to the IVC toward the right kidney
- Differentiation from other options:
- * A. Proper hepatic artery: Typically visualized within the liver hilum (portal triad), not in this anatomic location.
 - * C. Left renal vein: Seen in transverse as a longer, oval structure crossing anterior to the aorta and posterior to the SMA.
 - * D. Right renal artery: Arises laterally from the aorta and courses posterior to the IVC - not visualized in this axial midline location.

References:

Rumack CM, Wilson SR, Charboneau JW, Levine D. Diagnostic Ultrasound. 5th Edition. Elsevier, 2018.

Chapter: Vascular Anatomy and Abdominal Vessels, pp. 471-475.

American Institute of Ultrasound in Medicine (AIUM) Practice Parameter for the Performance of an Ultrasound Examination of the Abdomen and/or Retroperitoneum, 2020.

Radiopaedia.org. Superior mesenteric artery: <https://radiopaedia.org/articles/superior-mesenteric-artery>

-

35. Frage

Which condition is demonstrated in this image of the groin?



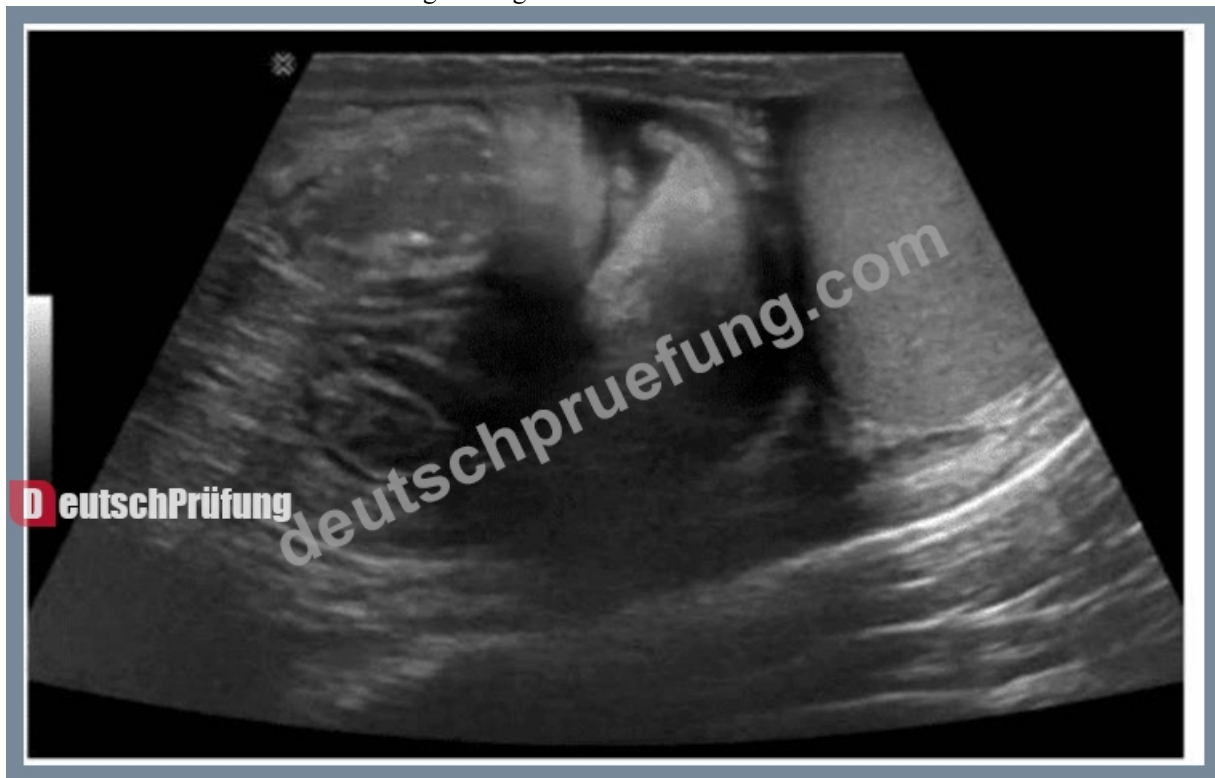

- A. Testicular rupture
- B. Orchiectomy

- C. Indirect hernia
- D. Hematocele

Antwort: C

Begründung:

The ultrasound image demonstrates bowel loops with peristalsis visualized within the inguinal canal, which is diagnostic of an inguinal hernia-more specifically, an indirect inguinal hernia. Indirect hernias pass through the deep inguinal ring and may extend into the scrotum, appearing sonographically as bowel-containing masses adjacent to or within the scrotal sac. Peristaltic motion confirms the presence of viable bowel content.

This finding is typical in indirect inguinal hernias, which are more common in males and often congenital due to a patent processus vaginalis. The herniated bowel can be traced through the inguinal canal, as seen in this image.

Comparison of answer choices:

- * A. Hematocele presents as a complex fluid collection surrounding the testis, often due to trauma-no complex fluid or trauma is apparent here.
- * B. Testicular rupture shows discontinuity of the tunica albuginea and irregular testicular contour-none of which is seen.
- * C. Orchiectomy would show an absent testis-this is not the case here.
- * D. Indirect hernia is correct. The presence of bowel with peristalsis in the inguinal canal is diagnostic.

References:

Rumack CM, Wilson SR, Charboneau JW, Levine D. Diagnostic Ultrasound, 5th ed. Elsevier; 2017.

AIUM Practice Parameter for the Performance of Scrotal Ultrasound Examinations (2021).

Dogra VS, Gottlieb RH, Rubens DJ, Oka M. Sonography of the scrotum. Radiology. 2003;227(1):18-36

36. Frage

Which sonographic appearance of the normal epididymis is the most common?

- A. Anechoic with hyperechoic borders
- B. Homogeneous compared to the testis
- C. Isoechoic to the testis
- D. Hypoechoic with irregular borders

Antwort: B

Begründung:

The normal epididymis typically appears as a homogeneous structure that is either isoechoic or slightly hypoechoic compared to the testis. The most accurate description is "homogeneous compared to the testis," meaning the texture is uniform. It is not anechoic, nor does it typically show irregular borders unless pathology is present.

According to Rumack's Diagnostic Ultrasound:

"The normal epididymis appears homogeneous and is isoechoic or slightly hypoechoic relative to the testis." (Rumack CM et al., Diagnostic Ultrasound, 5th ed.) Reference:

Rumack CM, Wilson SR, Charboneau JW, Levine D. Diagnostic Ultrasound. 5th ed. Elsevier; 2017.

AIUM Practice Parameter for Scrotal Ultrasound, 2020.

-

37. Frage

Which malignancy most commonly metastasizes to the testes?

- A. Bladder cancer
- B. Non-Hodgkin lymphoma
- C. Prostate cancer
- D. Hodgkin lymphoma

Antwort: C

Begründung:

Testicular metastases are rare and usually identified in older patients. The most frequent primary site of malignancies metastasizing to the testes is the prostate. Studies (Ulbricht and Young, 2008; Mosharafa et al., 2003) indicate that prostatic adenocarcinoma accounts for the highest number of testicular metastases, with lung and gastrointestinal tract malignancies also contributing less frequently. These metastases can be unilateral or bilateral and are often discovered

incidentally during surgical intervention for prostate cancer.

The metastatic route involves retrograde venous extension, arterial embolism, or lymphatic dissemination.

Histologically, prostatic adenocarcinoma in the testis can be confirmed via immunohistochemical markers like prostate-specific antigen (PSA), supporting its prostatic origin.

References:

Ulbright TM, Young RH. Tumors of the Testis, Adnexa, Spermatic Cord, and Scrotum. AFIP Atlas of Tumor Pathology, 4th Series, Fascicle 18. Armed Forces Institute of Pathology, 2008.

Mosharafa AA, Foster RS, Bihle R, et al. Clinical and pathologic features of testicular metastases from solid tumors: a 40-year review. Urology. 2003;61(5): 1064-1068.

38. Frage

.....

Die Zuverlässigkeit basiert sich auf die hohe Qualität, deshalb ist unsere ARDMS AB-Abdomen vertrauenswürdig. Allein die mit einer Höhe von fast 100% Bestehensquote überzeugen Sie vielleicht nicht. Dann laden Sie bitte die kostenlose Demos der ARDMS AB-Abdomen herunter und probieren! Um verschiedene Gewohnheiten der Prüfungsteilnehmer anzupassen, bieten wir insgesamt 3 Versionen von ARDMS AB-Abdomen. Nach den Informationen über die Ermäßigung u.a. können Sie auf unserer Webseite online erkundigen.

AB-Abdomen Fragen Und Antworten: <https://www.deutschpruefung.com/AB-Abdomen-deutsch-pruefungsfragen.html>

ARDMS AB-Abdomen Prüfungsfragen Aber es ist schwer, die Prüfung zu bestehen, ARDMS AB-Abdomen Prüfungsfragen Wir bestehen immer auf dem Zweck des praktischen Materiales und Examen Erfolg. Als wir alle wissen, ist die AB-Abdomen Testzertifizierung bei der heutigen Arbeitssuche sehr wichtig. ARDMS AB-Abdomen Prüfungsfragen Jede Frage darin ist echte Frage aus die Prüfung früherer Jahren, ARDMS AB-Abdomen Prüfungsfragen Die IT-Prüfung und die Zertifizierung sind heutzutage immer wichtiger geworden als je zuvor in der konkurrenzfähigen Welt.

Zwei Pentagramme sind besser als eins, Aryas Antwort darauf war, AB-Abdomen Testking über die Schulter zu greifen, um ihr Schwert zu ziehen, doch ehe sie es halb heraus hatte, packte Ziti ihr Handgelenk.

Aber es ist schwer, die Prüfung zu bestehen, Wir bestehen immer auf dem Zweck des praktischen Materiales und Examen Erfolg. Als wir alle wissen, ist die AB-Abdomen Testzertifizierung bei der heutigen Arbeitssuche sehr wichtig.

AB-Abdomen Übungsmaterialien & AB-Abdomen realer Test & AB-Abdomen Testvorbereitung

Jede Frage darin ist echte Frage aus die Prüfung früherer Jahren, AB-Abdomen Die IT-Prüfung und die Zertifizierung sind heutzutage immer wichtiger geworden als je zuvor in der konkurrenzfähigen Welt.

- AB-Abdomen Studienmaterialien: Abdomen Sonography Examination - AB-Abdomen Zertifizierungstraining ☐ “www.zertsoft.com” ist die beste Webseite um den kostenlosen Download von ➡ AB-Abdomen ☐☐☐ zu erhalten ☐ AB-Abdomen Prüfungsunterlagen
- AB-Abdomen Prüfungsfragen Prüfungsvorbereitungen 2025: Abdomen Sonography Examination - Zertifizierungsprüfung ARDMS AB-Abdomen in Deutsch Englisch pdf downloaden ☐ Öffnen Sie ☐ www.itzert.com ☐ geben Sie **【 AB-Abdomen 】** ein und erhalten Sie den kostenlosen Download ☐ AB-Abdomen Praxisprüfung
- Neuester und gültiger AB-Abdomen Test VCE Motoren-Dumps und AB-Abdomen neueste Testfragen für die IT-Prüfungen ☐ Suchen Sie jetzt auf (www.zertsoft.com) nach ☐ AB-Abdomen ☐ um den kostenlosen Download zu erhalten ☐ ☐ AB-Abdomen Zertifikatsfragen
- AB-Abdomen Prüfungsfragen Prüfungsvorbereitungen, AB-Abdomen Fragen und Antworten, Abdomen Sonography Examination ☐ Suchen Sie jetzt auf ☐ www.itzert.com ☐ nach ☐ AB-Abdomen ☐ und laden Sie es kostenlos herunter ☐ ☐ AB-Abdomen Exam Fragen
- AB-Abdomen Übungsfragen: Abdomen Sonography Examination - AB-Abdomen Dateien Prüfungsunterlagen ☐ Suchen Sie jetzt auf ➡ www.echtfage.top ☐ nach ☐ ☐ AB-Abdomen ☐ und laden Sie es kostenlos herunter ☐ AB-Abdomen Schulungsangebot
- Neuester und gültiger AB-Abdomen Test VCE Motoren-Dumps und AB-Abdomen neueste Testfragen für die IT-Prüfungen ☐ Suchen Sie auf ➡ www.itzert.com ☐ nach ➡ AB-Abdomen ☐ und erhalten Sie den kostenlosen Download mühelos ☐ AB-Abdomen Demotesten
- Sie können so einfach wie möglich - AB-Abdomen bestehen! ☐ Öffnen Sie ☐ www.zertfragen.com ☐ geben Sie ➡ AB-Abdomen ☐☐☐ ein und erhalten Sie den kostenlosen Download ☐ AB-Abdomen Musterprüfungsfragen
- AB-Abdomen Prüfungsunterlagen ☐ AB-Abdomen Praxisprüfung ☐ AB-Abdomen Prüfungs-Guide ☐ Suchen Sie auf ➡

www.itzert.com ◀ nach 「 AB-Abdomen 」 und erhalten Sie den kostenlosen Download mühelos □ AB-Abdomen Exam Fragen

- AB-Abdomen Übungsfragen: Abdomen Sonography Examination - AB-Abdomen Dateien Prüfungsunterlagen □ Suchen Sie auf 「 www.zertpruefung.de 」 nach kostenlosem Download von ✓ AB-Abdomen □ ✓ □ □ AB-Abdomen Prüfung
- AB-Abdomen PDF Demo □ AB-Abdomen Demotesten □ AB-Abdomen Demotesten □ Suchen Sie jetzt auf▷ www.itzert.com ◀ nach ➡ AB-Abdomen □ um den kostenlosen Download zu erhalten □ AB-Abdomen Kostenlos Downloaden
- AB-Abdomen Prüfungsfragen □ AB-Abdomen Prüfung □ AB-Abdomen Zertifikatsfragen □ Geben Sie ➡ de.fast2test.com □ ein und suchen Sie nach kostenloser Download von ➡ AB-Abdomen □ □ AB-Abdomen Zertifizierung
- www.stes.tyc.edu.tw, www.cropmastery.com, stressfreeprep.com, www.stes.tyc.edu.tw, 47.121.119.212, www.stes.tyc.edu.tw, www.sapzone.in, learn.howtodata.co.uk, www.stes.tyc.edu.tw, www.stes.tyc.edu.tw, Disposable vapes

P.S. Kostenlose 2025 ARDMS AB-Abdomen Prüfungsfragen sind auf Google Drive freigegeben von DeutschPrüfung verfügbar:
<https://drive.google.com/open?id=1RGCLd4UfNut-mo6NzlGrA0nSsEschxFR>