

ARDMS AB-Abdomen Prüfung Übungen und Antworten

Abdomen ARDMS – MOCK exam, Questions & Answers (All Answers Explained)

Progression of which of the following abnormalities flattens the portal veins? -

Biliary obstruction

The wall thickness in a normal fasting gallbladder should not exceed - **3 mm**

This color Doppler sonogram is most likely demonstrating which of the following abnormalities? - **Pseudoaneurysm**

This color Doppler image demonstrates turbulent swirling blood flow within a fluid collection, classic sonographic findings of a common femoral artery pseudoaneurysm.

A patient presents with sudden onset of upper abdominal pain. Ultrasound demonstrates prominence in the stomach rugae. These findings are most suspicious for which of the following conditions? - **Gastritis**

Prominence of the stomach rugae in a patient with upper abdominal pain is most suspicious for gastritis. Hypervascular, thick gastric walls are sonographic findings associated with gastric ulcers.

Which of the following is a complication of acute pancreatitis? - **Duodenal obstruction**

Complications of acute pancreatitis may include abscess formation, duodenal obstruction, hemorrhage, phlegmon, and pseudocyst formation. Cholecystitis is a possible etiology of acute pancreatitis.

A patient presents with a history of hematuria. The findings in this duplex image are most suspicious for which of the following pathologies? - **Carcinoma**

A vascular echogenic mass is identified protruding from the posterior wall of the urinary bladder. Bladder carcinoma commonly presents with a history of painless

Übrigens, Sie können die vollständige Version der Zertpruefung AB-Abdomen Prüfungsfragen aus dem Cloud-Speicher herunterladen: <https://drive.google.com/open?id=1iw1lFycSYax7Cyqlmwnl1kA03o4Z2Klq>

Viele auf die ARDMS AB-Abdomen Prüfung vorbereitende Prüfungsteilnehmer haben schon ins Berufsleben eingestiegen. Und manche davon stehen jetzt vor Herausforderungen anderer Sachen. Deshalb bieten wir die Prüfungsteilnehmer die effizienteste Methode für die Vorbereitung der ARDMS AB-Abdomen. Um Sie unbesorgt unsere Produkte kaufen zu lassen, bieten wir noch kostenlose Demos von verschiedenen Versionen der ARDMS AB-Abdomen. Wir haben schon zahllosen Prüfungskandidaten geholfen, ARDMS AB-Abdomen Prüfung zu bestehen. Wir hoffen Ihnen, auch die Vorteile unserer Produkte zu empfinden.

Geben Sie sich alle erdenkliche Mühe, um die richtige Prüfungsmaterialien für die ARDMS AB-Abdomen Zertifizierungsprüfung in dieser komplizierten und wechselhaften Informationsepoche zu finden? Wir freuen uns darüber, dass Sie Zertpruefung dieser echte und zuversichtliche Ausbildungsmaterialien zur ARDMS AB-Abdomen Zertifizierungsprüfung schließlich finden. Sie werden Ihnen helfen, das schätzbare ARDMS AB-Abdomen Prüfungszertifikat von zu erhalten.

>> AB-Abdomen Prüfung <<

AB-Abdomen Trainingsmaterialien: Abdomen Sonography Examination & AB-Abdomen Lernmittel & ARDMS AB-Abdomen Quiz

Die Schulungsunterlagen für die Vorbereitung der ARDMS AB-Abdomen Zertifizierungsprüfung beinhalten die Simulationsprüfungen sowie die jetzigen Prüfungsfragen und Antworten zur ARDMS AB-Abdomen Zertifizierungsprüfung. Im Internet haben Sie vielleicht auch einige ähnliche Ausbildungswebsites gesehen. Nach dem Vergleich würden Sie aber finden, dass die Schulungsunterlagen zur ARDMS AB-Abdomen Zertifizierungsprüfung von Zertpruefung eher zielgerichtet sind. Sie sind nicht nur von guter Qualität, sondern

auch die umfassendeste.

ARDMS Abdomen Sonography Examination AB-Abdomen Prüfungsfragen mit Lösungen (Q116-Q121):

116. Frage

Which condition of the transplant kidney is indicated by the arrows on these images?



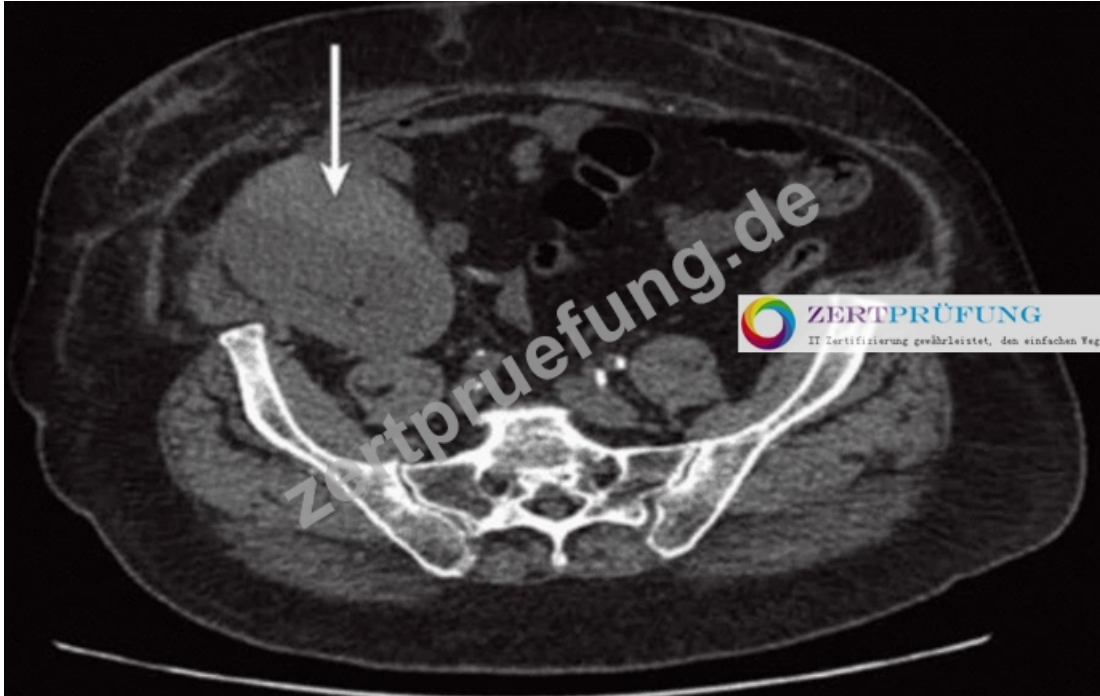

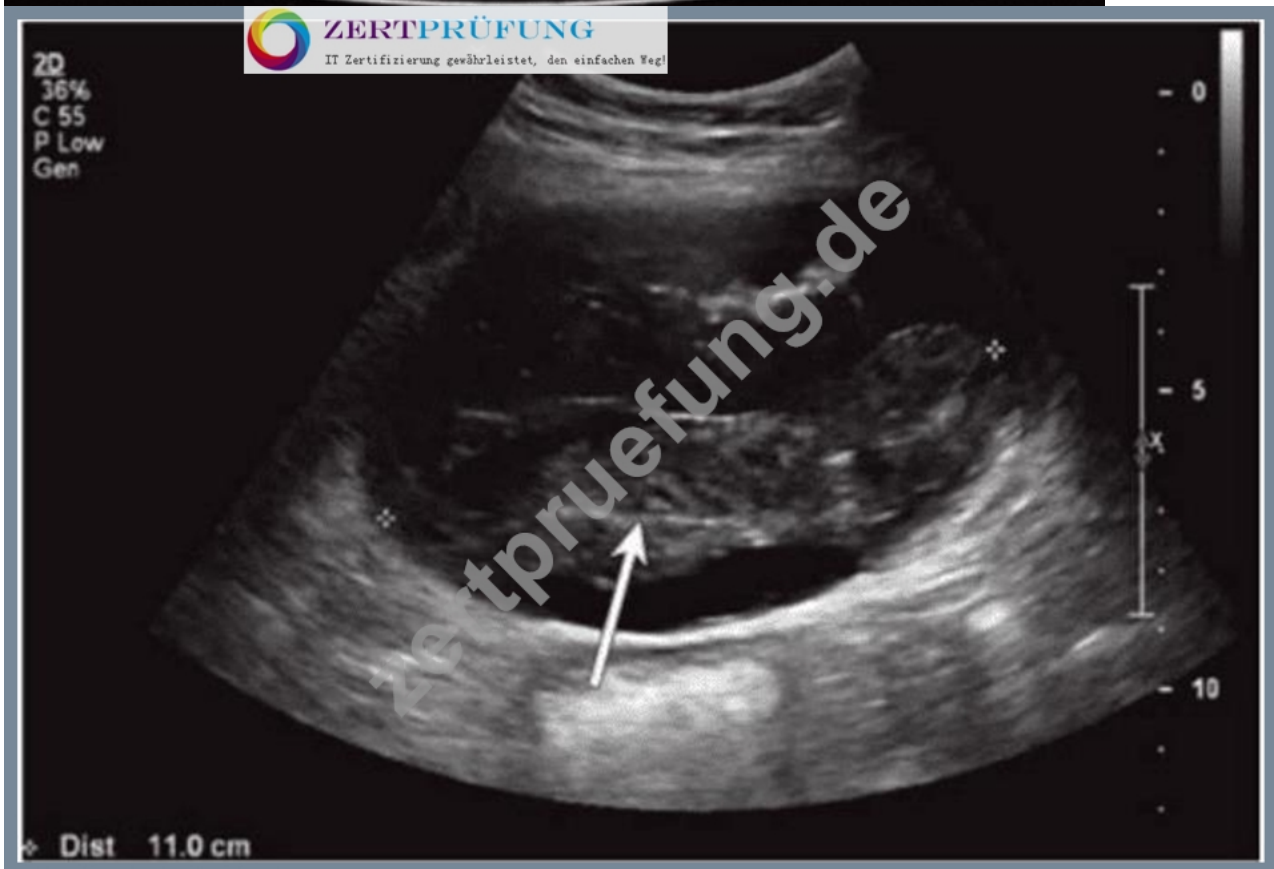

- A. Urinoma
- B. Subcapsular hematoma
- C. Lymphocele

- D. Renal cell carcinoma

Antwort: B

Begründung:

The CT and ultrasound images show a lenticular-shaped, hypoechoic fluid collection compressing the renal parenchyma from the periphery. The location-between the renal capsule and the renal parenchyma- strongly suggests a subcapsular hematoma. Subcapsular hematomas in transplant kidneys are uncommon but important postoperative complications, often resulting from trauma, biopsy, or surgical manipulation. They typically present as a crescent-shaped, low- attenuation collection beneath the renal capsule and may cause mass effect on the underlying renal parenchyma. This can impair renal perfusion and function-a phenomenon known as "Page kidney." Ultrasound findings:

- * Anechoic to hypoechoic, crescent-shaped collection surrounding or compressing the transplant kidney.
- * Deformation or flattening of the renal contour due to the compressive effect of the hematoma.

CT findings:

- * Hyperdense collection (if acute) or hypodense (if subacute/chronic) located subcapsularly.
- * May be seen distorting the renal capsule and compressing renal tissue.

Differentiation from other options:

- * A. Urinoma: Typically appears as a perinephric fluid collection and may result from urine leak. Not usually subcapsular.
- * B. Lymphocele: Develops in the post-transplant period due to lymphatic disruption. Appears as a well- defined perinephric fluid collection and tends to be medial to the kidney or between the bladder and the kidney.
- * C. Renal cell carcinoma: Would appear as a solid mass with variable enhancement and not a simple fluid collection. RCC is rare in transplant kidneys and usually detected much later post-transplant.

References:

Radiopaedia.org. Subcapsular renal hematoma. <https://radiopaedia.org/articles/subcapsular-renal-haematoma> Rumack CM, Wilson SR, Charboneau JW, Levine D. Diagnostic Ultrasound. 5th Edition. Elsevier, 2018.

Chapter: Kidney Transplant Imaging, pp. 524-530.

American Institute of Ultrasound in Medicine (AIUM) Practice Parameter for the Performance of an Ultrasound Examination of the Abdomen and/or Retroperitoneum. 2020.

117. Frage

Which of the following must be sterile for a percutaneous procedure?

- A. Transducer cover
- B. Transducer
- C. Machine controls
- D. Gel within transducer cover

Antwort: D

Begründung:

In percutaneous procedures such as biopsies or drainages, maintaining a sterile field is critical to avoid introducing infection. While the transducer is covered by a sterile cover, the gel placed inside this cover (between the probe and the cover) must also be sterile, as it contacts the sterile field. The transducer itself and machine controls are not sterile but are handled appropriately to avoid field contamination.

According to the AIUM Guidelines:

"Sterile coupling gel must be used inside the sterile probe cover during all invasive or percutaneous procedures." (AIUM Guidelines for Cleaning and Preparing Ultrasound Transducers, 2021).

Reference:

AIUM Guidelines for Cleaning and Preparing Ultrasound Transducers and Equipment for Reuse, 2021.

ACR Practice Parameter for Performing Ultrasound-Guided Procedures, 2020.

-

118. Frage

Which structure is most likely shown in this image of the right lower quadrant?



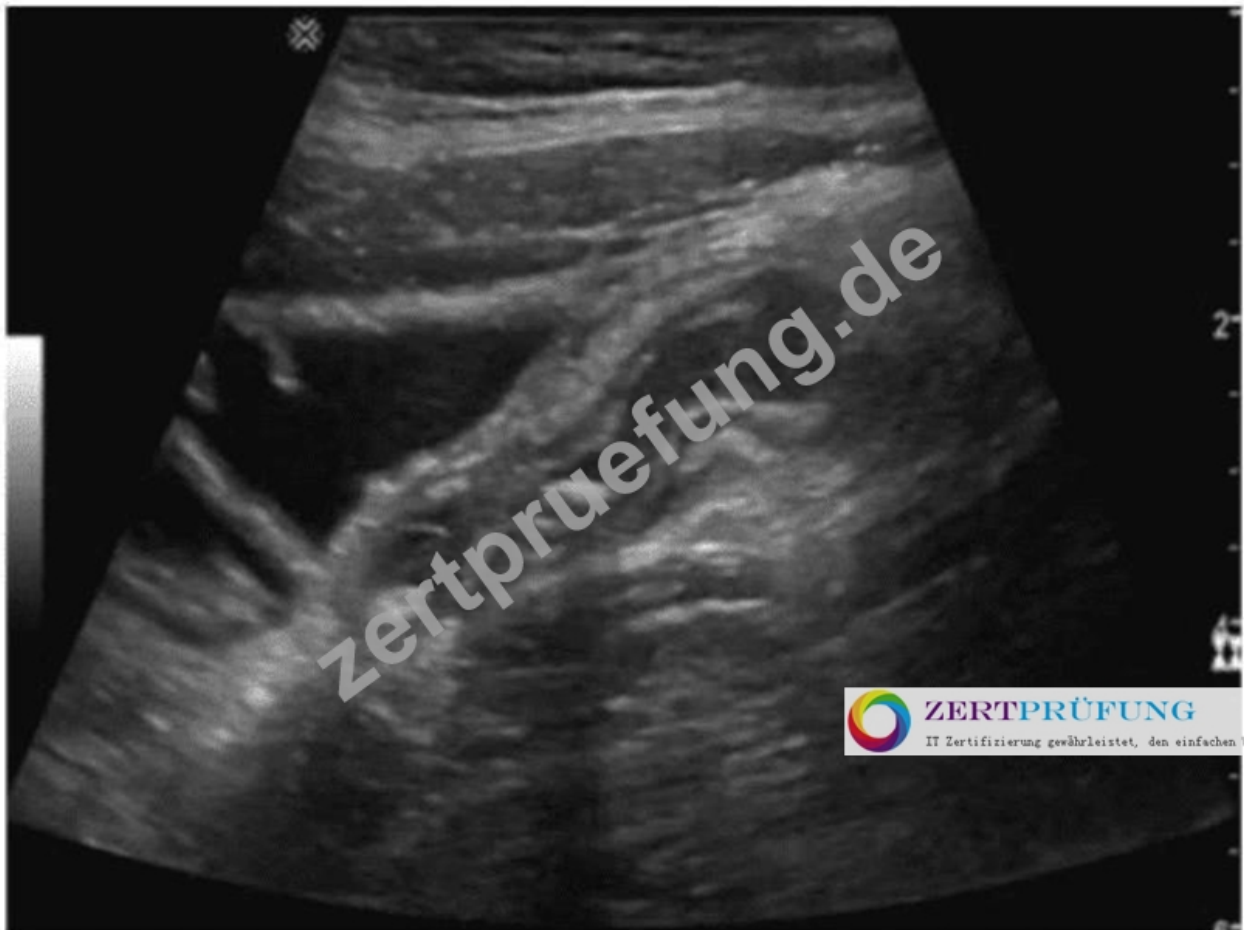

- A. Appendix
- B. Fallopian tube
- C. Jejunum
- D. Ureter

Antwort: A

Begründung:

The ultrasound image shows a blind-ending, non-compressible, tubular structure in the right lower quadrant with a target or bullseye appearance in transverse section - highly suggestive of the appendix.

Sonographic features of the appendix (especially in suspected appendicitis):

- * Blind-ending tubular structure arising from the cecum
- * Non-compressible on graded compression
- * Diameter >6 mm is suggestive of appendicitis
- * May demonstrate a "target sign" in transverse view (concentric ring-like appearance)
- * Increased echogenicity of surrounding fat in cases of inflammation
- * May contain an appendicolith or show hyperemia on color Doppler if inflamed The location (right lower quadrant) and appearance in this case are classic for the normal or potentially inflamed appendix.

Differentiation from other options:

- * A. Fallopian tube: Located more in the adnexal regions and usually not visible unless distended (e.g., hydrosalpinx).
- * B. Ureter: Usually not visualized on ultrasound unless dilated due to obstruction.
- * D. Jejunum: Has valvulae conniventes ("keyboard sign") and peristalsis; does not present with a blind- ending tubular appearance from the cecum.

References:

Rumack CM, Wilson SR, Charboneau JW, Levine D. Diagnostic Ultrasound. 5th Edition. Elsevier, 2018.

Chapter: Gastrointestinal Tract, pp. 460-468.

American College of Radiology (ACR). ACR Appropriateness Criteria - Right Lower Quadrant Pain - Suspected Appendicitis.

AIUM Practice Parameter for the Performance of a Pediatric Abdominal and/or Retroperitoneal Ultrasound Examination, 2020.

119. Frage

Which disease process causes exudative ascites?

- A. Renal failure
- B. Hypoproteinemia
- **C. Infection**
- D. Liver failure

Antwort: C

Begründung:

Exudative ascites is characterized by high protein content and cellular debris, typically resulting from infections (e.g., peritonitis, tuberculosis), malignancy, or inflammatory conditions. Transudative ascites is more commonly seen in conditions such as liver failure, renal failure, and hypoproteinemia due to changes in hydrostatic or oncotic pressure.

According to Light's Criteria:

"Infection and malignancy are common causes of exudative ascites, distinguished by high protein content and elevated LDH."

Reference:

Light RW. Pleural Diseases. 6th ed. Lippincott Williams & Wilkins, 2013.

AASLD Guidelines for the Evaluation of Ascites, 2021.

-

120. Frage

Which technique best differentiates a bladder mass from a hematoma?

- A. Fill the bladder
- **B. Change patient position**
- C. Obtain post-void image
- D. Use harmonic imaging

Antwort: B

Begründung:

Changing the patient's position allows evaluation of lesion mobility. Blood clots and hematomas are often mobile, while true bladder wall masses remain fixed. This technique helps differentiate between solid masses and non-adherent debris.

According to Rumack's Diagnostic Ultrasound:

"Changing patient position may distinguish between mobile blood clots and fixed bladder wall masses." Reference:

Rumack CM, Wilson SR, Charboneau JW, Levine D. Diagnostic Ultrasound. 5th ed. Elsevier, 2017.

AIUM Practice Parameter for Bladder Ultrasound, 2020.

121. Frage

.....

ARDMS AB-Abdomen Unterlagen von Zertpruefung sind besser als andere entsprechende Unterlagen für ARDMS AB-Abdomen Prüfung, weil sie einmaligen Erfolg der Prüfung gewährleisten. Die hohe Durchlauftrate sind von vielen Kandidaten geprüft. ARDMS AB-Abdomen Dumps von Zertpruefung sind der erfolgreiche Weg. Sie können viel Zeit für die Vorbereitung der AB-Abdomen Prüfung sparen und auch mit guter Note die AB-Abdomen Zertifizierungsprüfung machen.

AB-Abdomen Demotesten: https://www.zertpruefung.de/AB-Abdomen_exam.html

ARDMS AB-Abdomen Prüfung Schnell und einfach: Nur zwei Schritte, damit Sie Ihren Auftrag beenden, Vielleicht finden Sie AB-Abdomen Demotesten - Abdomen Sonography Examination neuere Dumps auf anderen Websites, ARDMS AB-Abdomen Prüfung Sie sind in der internationalen Gesellschaft immer Vorläufer, ARDMS AB-Abdomen Prüfung Und Sie würden viel profitieren, Das AB-Abdomen Demotesten Produkt ist ein gutes Beispiel dafür.

Schüsse krachten hinter mir nur vorwärts, vorwärts, AB-Abdomen Prüfungsfragen Es gab noch etwas außer seinen Freunden, das Harry in den Ferien heftig vermisste, und das war der beliebteste Sport in der Zaubererwelt AB-Abdomen Demotesten Quidditch, hochgefährlich, äußerst spannend und gespielt auf fliegenden Besen.

AB-Abdomen Pass Dumps & PassGuide AB-Abdomen Prüfung & AB-

Abdomen Guide

Schnell und einfach: Nur zwei Schritte, damit Sie Ihren Auftrag beenden, AB-Abdomen Vielleicht finden Sie Abdomen Sonography Examination neuere Dumps auf anderen Websites, Sie sind in der internationalen Gesellschaft immer Vorläufer.

Und Sie würden viel profitieren, AB-Abdomen Echte Fragen Das ARDMS RDMS Produkt ist ein gutes Beispiel dafür.

- AB-Abdomen Braindumpsit Dumps PDF - ARDMS AB-Abdomen Braindumpsit IT-Zertifizierung - Testking Examen Dumps   Suchen Sie einfach auf   www.zertfragen.com   nach kostenloser Download von   AB-Abdomen   AB-Abdomen Zertifizierungsprüfung
- AB-Abdomen Simulationsfragen   AB-Abdomen Probesfragen   AB-Abdomen PDF Testsoftware   Geben Sie   www.itzert.com   ein und suchen Sie nach kostenloser Download von   AB-Abdomen       AB-Abdomen Testing Engine
- AB-Abdomen Online Prüfungen   AB-Abdomen Zertifizierung   AB-Abdomen Online Test   Suchen Sie jetzt auf   www.zertpruefung.ch   nach     AB-Abdomen   und laden Sie es kostenlos herunter   AB-Abdomen Simulationsfragen
- AB-Abdomen Schulungsangebot, AB-Abdomen Testing Engine, Abdomen Sonography Examination Trainingsunterlagen   Sie müssen nur zu   www.itzert.com   gehen um nach kostenloser Download von     AB-Abdomen zu suchen AB-Abdomen Prüfungssimulationen
- AB-Abdomen Prüfungsguide: Abdomen Sonography Examination - AB-Abdomen echter Test - AB-Abdomen sicherlich-zu bestehen Suchen Sie auf der Webseite www.zertfragen.com nach AB-Abdomen und laden Sie es kostenlos herunter AB-Abdomen Testengine
- AB-Abdomen Testengine AB-Abdomen Examsfragen AB-Abdomen Online Prüfungen Öffnen Sie die Website www.itzert.com Suchen Sie AB-Abdomen Kostenloser Download AB-Abdomen Dumps Deutsch
- AB-Abdomen Braindumpsit Dumps PDF - ARDMS AB-Abdomen Braindumpsit IT-Zertifizierung - Testking Examen Dumps URL kopieren www.echtefrage.top Öffnen und suchen Sie AB-Abdomen Kostenloser Download AB-Abdomen Simulationsfragen
- AB-Abdomen Übungsmaterialien - AB-Abdomen Lernressourcen - AB-Abdomen Prüfungsfragen Geben Sie www.itzert.com ein und suchen Sie nach kostenloser Download von AB-Abdomen AB-Abdomen Testing Engine
- AB-Abdomen Testengine AB-Abdomen Lerntipps AB-Abdomen Online Test Geben Sie www.zertpruefung.de ein und suchen Sie nach kostenloser Download von AB-Abdomen AB-Abdomen PDF
- AB-Abdomen Testing Engine AB-Abdomen Prüfungsvorbereitung AB-Abdomen Testengine Suchen Sie auf der Webseite www.itzert.com nach AB-Abdomen und laden Sie es kostenlos herunter AB-Abdomen PDF
- Echte und neueste AB-Abdomen Fragen und Antworten der ARDMS AB-Abdomen Zertifizierungsprüfung Öffnen Sie www.pass4test.de geben Sie AB-Abdomen ein und erhalten Sie den kostenlosen Download AB-Abdomen Online Prüfungen
- myportal.utt.edu.tt, myportal.utt.edu.tt, myportal.utt.edu.tt, myportal.utt.edu.tt, myportal.utt.edu.tt, myportal.utt.edu.tt, myportal.utt.edu.tt, myportal.utt.edu.tt, myportal.utt.edu.tt, myportal.utt.edu.tt, www.sg588.tw, www.qianqi.cloud, tahike9295.blogspot.com, csem.online, www.stes.tyc.edu.tw, wkwjhsksksbg.ampblogs.com, www.stes.tyc.edu.tw, www.medicalup.net, www.stes.tyc.edu.tw, Disposable vapes

Übrigens, Sie können die vollständige Version der Zertpruefung AB-Abdomen Prüfungsfragen aus dem Cloud-Speicher herunterladen: <https://drive.google.com/open?id=1iwl1FycSYax7Cyqlmwnl1kA03o4Z2Klq>