AB-Abdomen Zertifikatsdemo, AB-Abdomen Schulungsangebot



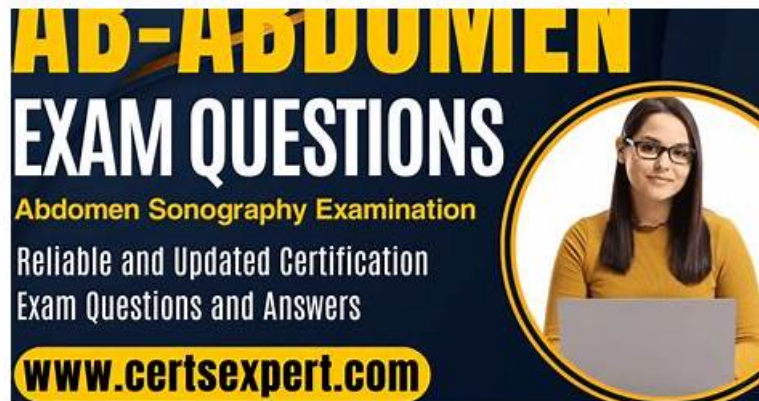

P.S. Kostenlose und neue AB-Abdomen Prüfungsfragen sind auf Google Drive freigegeben von ZertSoft verfügbar:
<https://drive.google.com/open?id=1I7P8WagISFKk6R7CWXvROTkC0iDx5zK>

ZertSoft hat ein professionelles IT-Team, das sich mit der Forschung der Fragen und Antworten zur ARDMS AB-Abdomen Zertifizierungsprüfung beschäftigt und Ihnen sehr effektive Prüfungsunterlagen und Online-Dienste bietet. Wenn Sie ZertSoft Produkte kaufen, wird ZertSoft Ihnen mit den neulich aktualisierten, sehr detaillierten Schulungsunterlagen von bester Qualität und genaue Prüfungsfragen und Antworten zur Verfügung stellen. So können Sie sich ganz unbesorgt auf Ihre ARDMS AB-Abdomen Zertifizierungsprüfung vorbereiten. Benutzen Sie ganz beruhigt unsere ZertSoft Produkte. Sie können 100% die AB-Abdomen Prüfung erfolgreich ablegen.

ARDMS AB-Abdomen Prüfungsplan:

Thema	Einzelheiten
Thema 1	Abdominal Physics: This section of the exam measures the knowledge of ultrasound technicians in applying imaging physics principles to abdominal sonography. It includes understanding how to optimize ultrasound equipment settings for the best image quality and how to identify and correct imaging artifacts that can distort interpretation. Candidates should demonstrate technical proficiency in handling transducers, adjusting frequency, and managing depth and gain to obtain clear, diagnostic-quality images while minimizing errors caused by acoustic artifacts.
Thema 2	Clinical Care, Practice, and Quality Assurance: This section of the exam tests the competencies of clinical ultrasound specialists and focuses on integrating patient care standards, clinical data, and procedural accuracy in abdominal imaging. It assesses the candidate ability to follow established medical guidelines, ensure correct measurements, and provide assistance during interventional or diagnostic procedures. Additionally, this domain emphasizes maintaining high-quality imaging practices and ensuring patient safety. Effective communication, adherence to protocols, and continuous quality improvement are key aspects of this section.
Thema 3	Anatomy, Perfusion, and Function: This section of the exam measures the skills of abdominal sonographers and focuses on evaluating the physical characteristics, blood flow, and overall function of abdominal structures. Candidates must understand how to assess organs such as the liver, kidneys, pancreas, and spleen for size, shape, and movement. It also involves analyzing perfusion to determine how effectively blood circulates through these organs. The goal is to ensure accurate interpretation of both normal and abnormal functions within the abdominal cavity using sonographic imaging.

Thema 4	• Pathology, Vascular Abnormalities, Trauma, and Postoperative Anatomy: This section of the exam evaluates the abilities of diagnostic medical sonographers and covers the detection and analysis of diseases, vascular issues, trauma-related damage, and surgical alterations in abdominal anatomy. Candidates are expected to identify abnormal growths, inflammations, obstructions, or vascular irregularities that may affect abdominal organs. They must also recognize post-surgical changes and assess healing or complications through imaging. The emphasis is on correlating pathological findings with clinical data to produce precise diagnostic reports that guide further medical management.
---------	--

>> AB-Abdomen Zertifikatsdemo <<

AB-Abdomen Schulungsangebot, AB-Abdomen Zertifizierungsfragen

Nun gibt es viele IT-Profis in der ganzen Welt und die Konkurrenz der IT-Branche ist sehr hart. So viele IT-Profis entscheiden sich dafür, an der IT-Zertifizierungsprüfung teilzunehmen, um ihre Position in der IT-Branche zu verstärken. Die AB-Abdomen Prüfung ist eine sehr wichtige ARDMS-Zertifizierungsprüfung. Aber wenn Sie eine ARDMS-Zertifizierung erhalten wollen, müssen Sie die Prüfung bestehen.

ARDMS Abdomen Sonography Examination AB-Abdomen Prüfungsfragen mit Lösungen (Q123-Q128):

123. Frage

Which thyroid condition is most likely caused by a viral infection?

- A. Hashimoto
- B. Abscess
- C. Graves
- **D. De Quervain**

Antwort: D

Begründung:

De Quervain thyroiditis (subacute granulomatous thyroiditis) is often triggered by a viral infection. Patients may present with painful thyroid enlargement, elevated inflammatory markers, and transient hyperthyroidism.

Hashimoto's and Graves' diseases are autoimmune in nature.

According to Braverman's The Thyroid:

"Subacute (De Quervain) thyroiditis typically follows a viral upper respiratory tract infection and is characterized by thyroid pain and transient thyrotoxicosis." Reference:

Braverman LE, Cooper DS. The Thyroid: A Fundamental and Clinical Text. 11th ed. Wolters Kluwer, 2021.

American Thyroid Association Guidelines, 2016.

124. Frage

Which sonographic finding is most consistent with scrotal inflammation?

- A. Hydrocele
- B. Abscess
- **C. Hyperemia**
- D. Granuloma

Antwort: C

Begründung:

Scrotal inflammation, such as epididymitis or orchitis, typically presents with increased blood flow (hyperemia) on color Doppler sonography. This finding reflects the inflammatory process and vascular dilation. Abscesses, granulomas, or hydroceles may be present but are not as consistent or specific for inflammation.

According to AIUM Practice Parameters and Rumack's Diagnostic Ultrasound:

"In acute inflammation, color Doppler ultrasound demonstrates prominent hyperemia of the epididymis or testis." Reference:

-

125. Frage

Which vascular condition is most consistent with patent cutaneous para-umbilical channels and portal hypertension?

- A. Coronary vein varices
- **B. Caput medusae**
- C. Esophageal varices
- D. Splenic vein varices

Antwort: B

Begründung:

Caput medusae refers to dilated paraumbilical veins due to portal hypertension. When portal venous pressure rises, collateral channels may open along the ligamentum teres and recanalized paraumbilical vein, resulting in visible dilated veins radiating from the umbilicus.

* Esophageal varices (B) are gastroesophageal collaterals.

* Coronary vein varices (C) involve gastric veins.

* Splenic vein varices (D) are typically localized to the splenic hilum.

Reference Extracts:

* Rumack CM, Wilson SR, Charboneau JW, Levine D. Diagnostic Ultrasound. 5th ed. Elsevier, 2017.

* Gore RM, Levine MS. Textbook of Gastrointestinal Radiology. 4th ed. Saunders, 2015.

-

126. Frage

Which sonographic finding is most consistent with this image of the abdominal aorta?



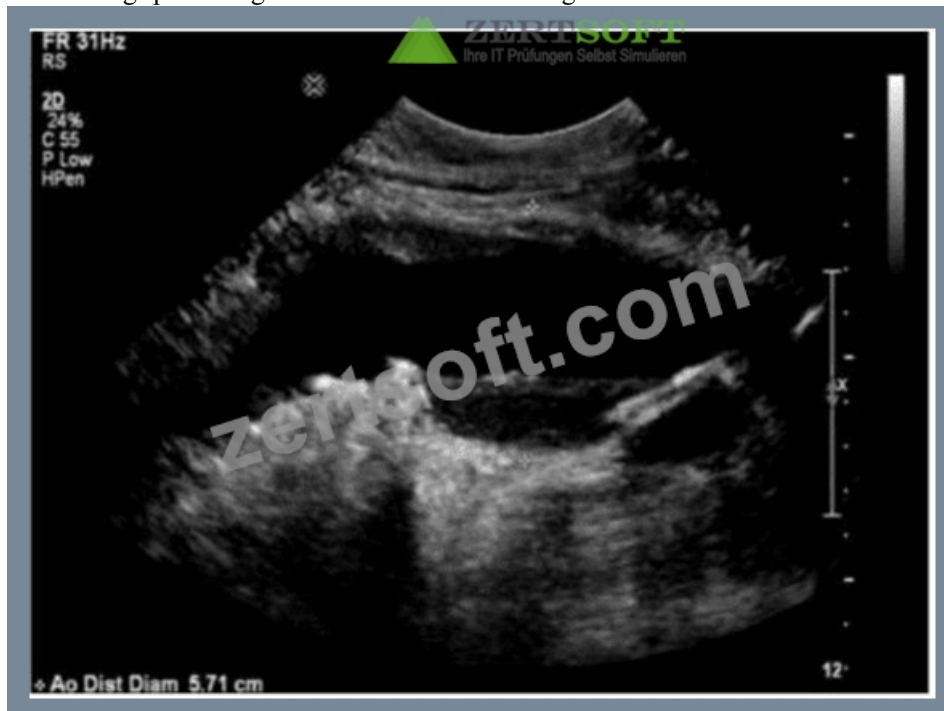

- A. Occlusion
- B. Dissection
- C. Stenosis
- **D. Aneurysm**

Antwort: D

Begründung:

The ultrasound image provided shows a transverse view of the abdominal aorta, with a clearly measured aortic diameter of 5.71 cm. A normal adult abdominal aorta should measure less than 3.0 cm in anterior-posterior diameter. Any measurement exceeding this threshold is defined as an abdominal aortic aneurysm (AAA).

In this case, the dilation is well beyond the 3.0 cm threshold, confirming the presence of an aneurysm. The rounded, anechoic/heterogeneous central lumen surrounded by echogenic arterial wall layers further supports this diagnosis.

Comparison of answer choices:

- * A. Stenosis: Would show a narrowed lumen with turbulent, aliasing flow on Doppler, not a dilated aorta.
- * B. Dissection: Typically shows an echogenic intimal flap separating true and false lumens; no flap is visible here.
- * C. Aneurysm: Correct. The aorta's transverse diameter (5.71 cm) confirms the presence of an aneurysm.
- * D. Occlusion: Would appear as a lack of flow with thrombus or echogenic content filling the lumen, not dilation.

References:

Rumack CM, Wilson SR, Charboneau JW, Levine D. Diagnostic Ultrasound, 5th ed. Elsevier; 2017.

Society for Vascular Surgery Guidelines: Management of Abdominal Aortic Aneurysms (Chaikof et al., J Vasc Surg, 2018).

Hagen-Ansert SL. Textbook of Diagnostic Sonography, 8th ed. Elsevier; 2017.

127. Frage

A patient presents with right lower quadrant pain and fever. Which condition is most likely indicated by the arrow on this image?



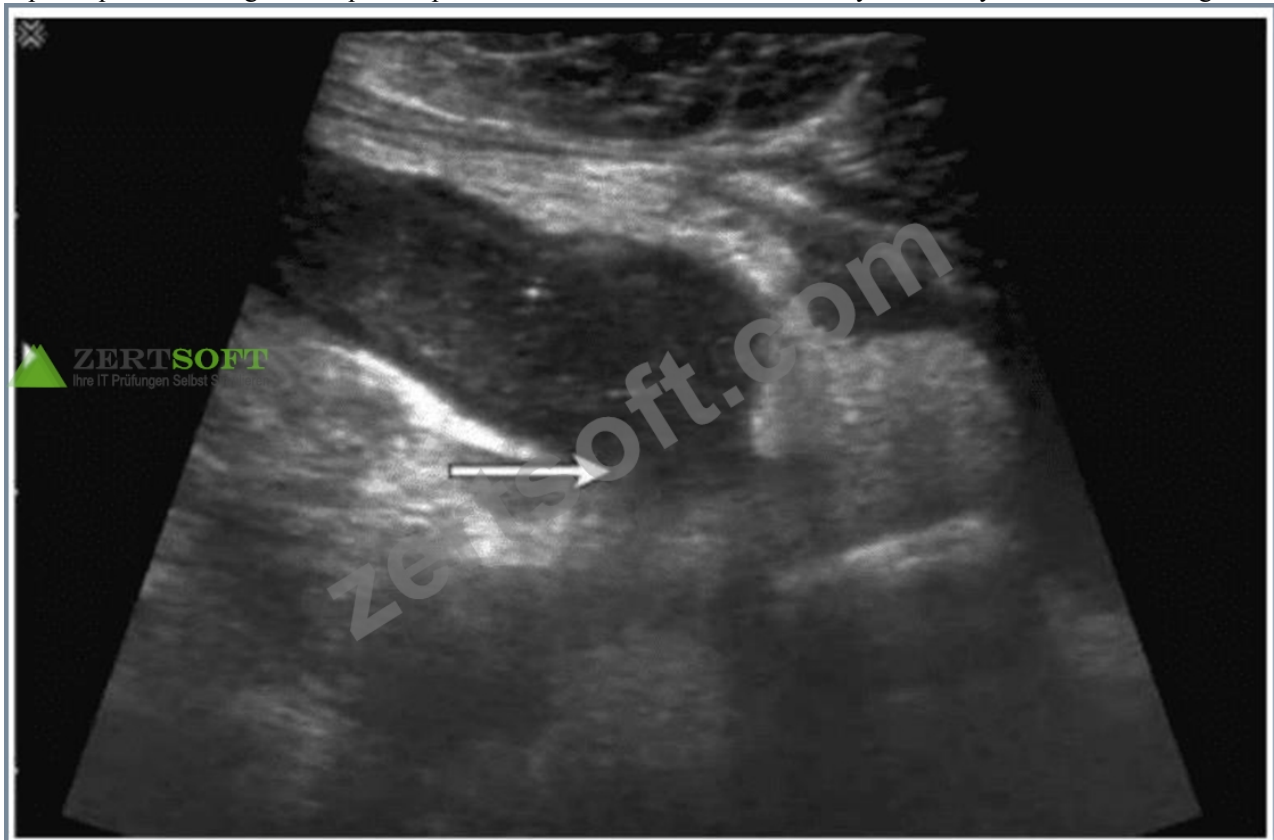

- A. Intussusception
- B. Enlarged lymph node
- C. Ruptured appendix
- D. Bowel obstruction

Antwort: C

Begründung:

The ultrasound image demonstrates a tubular, non-compressible, blind-ending structure located in the right lower quadrant (RLQ) with associated echogenic periappendiceal fat and possibly adjacent fluid or phlegmon.

These features are consistent with appendicitis. Given the clinical history of fever and RLQ pain, along with the irregular borders and complex periappendiceal findings, the diagnosis of a ruptured appendix is most likely.

Key sonographic features of ruptured appendicitis include:

- * Non-visualization or distortion of the normal appendiceal wall architecture

- Die seit kurzem aktuellsten ARDMS AB-Abdomen Prüfungsunterlagen, 100% Garantie für Ihren Erfolg in der Prüfungen! □ Geben Sie { www.zertsoft.com } ein und suchen Sie nach kostenloser Download von { AB-Abdomen } □AB-Abdomen Demotesten
- AB-Abdomen Lerntipps □ AB-Abdomen Originale Fragen □ AB-Abdomen Antworten □ Suchen Sie einfach auf [www.itzert.com] nach kostenloser Download von { AB-Abdomen } □AB-Abdomen Deutsche Prüfungsfragen
- AB-Abdomen Examsfragen □ AB-Abdomen Prüfungsübungen □ AB-Abdomen Schulungsunterlagen □ Suchen Sie auf 【 www.pass4test.de 】 nach kostenlosem Download von [AB-Abdomen] □AB-Abdomen Examengine
- AB-Abdomen Fragen&Antworten □ AB-Abdomen Demotesten □ AB-Abdomen Prüfungsunterlagen □ Öffnen Sie “ www.itzert.com ” geben Sie “ AB-Abdomen ” ein und erhalten Sie den kostenlosen Download □AB-Abdomen Schulungsunterlagen
- AB-Abdomen Prüfungsübungen □ AB-Abdomen Antworten □ AB-Abdomen Zertifizierungsprüfung □ Suchen Sie jetzt auf ⇒ www.zertsoft.com ⇐ nach { AB-Abdomen } und laden Sie es kostenlos herunter □AB-Abdomen Online Tests
- AB-Abdomen Prüfungsunterlagen □ AB-Abdomen Zertifizierungsprüfung □ AB-Abdomen Schulungsunterlagen □ Öffnen Sie ☼ www.itzert.com ☼□ geben Sie ▶ AB-Abdomen ◀ ein und erhalten Sie den kostenlosen Download □AB-Abdomen Demotesten
- AB-Abdomen Prüfungsübungen □ AB-Abdomen PDF Testsoftware □ AB-Abdomen Examengine □ Erhalten Sie den kostenlosen Download von ☼ AB-Abdomen ☼□ mühelos über [www.zertpruefung.ch] □AB-Abdomen Fragen&Antworten
- Sie können so einfach wie möglich - AB-Abdomen bestehen! □ Suchen Sie auf der Webseite ▷ www.itzert.com ◁ nach [AB-Abdomen] und laden Sie es kostenlos herunter □AB-Abdomen Prüfungsunterlagen
- Wir machen AB-Abdomen leichter zu bestehen! □ Öffnen Sie die Website [www.deutschpruefung.com] Suchen Sie □ AB-Abdomen □ Kostenloser Download □AB-Abdomen Pruefungssimulationen
- Aktuelle ARDMS AB-Abdomen Prüfung pdf Torrent für AB-Abdomen Examen Erfolg prep □ Öffnen Sie ➡ www.itzert.com □□□ geben Sie ☼ AB-Abdomen ☼□ ein und erhalten Sie den kostenlosen Download □AB-Abdomen Deutsche Prüfungsfragen
- AB-Abdomen Originale Fragen □ AB-Abdomen Pruefungssimulationen □ AB-Abdomen Fragen&Antworten □ “ www.pruefungsfrage.de ” ist die beste Webseite um den kostenlosen Download von ⇒ AB-Abdomen ⇐ zu erhalten □□AB-Abdomen Fragen&Antworten
- myportal.utt.edu.tt, myportal.utt.edu.tt, myportal.utt.edu.tt, myportal.utt.edu.tt, myportal.utt.edu.tt, myportal.utt.edu.tt, myportal.utt.edu.tt, myportal.utt.edu.tt, myportal.utt.edu.tt, lms.ait.edu.za, myportal.utt.edu.tt, myportal.utt.edu.tt, myportal.utt.edu.tt, myportal.utt.edu.tt, myportal.utt.edu.tt, myportal.utt.edu.tt, myportal.utt.edu.tt, kumu.io, myportal.utt.edu.tt, myportal.utt.edu.tt,

myportal.utt.edu.tt, myportal.utt.edu.tt, myportal.utt.edu.tt, myportal.utt.edu.tt, myportal.utt.edu.tt, myportal.utt.edu.tt,
myportal.utt.edu.tt, myportal.utt.edu.tt, myportal.utt.edu.tt, myportal.utt.edu.tt, myportal.utt.edu.tt, myportal.utt.edu.tt,
myportal.utt.edu.tt, myportal.utt.edu.tt, myportal.utt.edu.tt, myportal.utt.edu.tt, myportal.utt.edu.tt, myportal.utt.edu.tt,
www.stes.tyc.edu.tw, learn.handywork.ng, www.flirtic.com, shortcourses.russellcollege.edu.au, Disposable vapes

Laden Sie die neuesten ZertSoft AB-Abdomen PDF-Versionen von Prüfungsfragen kostenlos von Google Drive herunter:
<https://drive.google.com/open?id=1I7P8WaagISFKk6R7CWXvROTkC0iDx5zK>